

新小山市民病院 形成外科紹介

森下 悠也

2026.5.14

新小山市民病院 形成外科

2026年4月～

森下 悠也（もりした ゆうや）

形成外科専門医

専門：頭蓋顎顔面外科、小児形成外科、
顔の手術（特に顔の骨切りと鼻）

前村 拓未（まえむら たくみ）

形成外科 後期研修医

専門：形成外科一般



非常勤医師



全員、
自治医大本院（栃木県）形成外科医局からの派遣

取り扱う疾患・術式

- 形成外科・美容外科のほぼ全疾患・術式

皮膚皮下腫瘍, 外傷, 先天奇形, 再建(機能・整容), 炎症性疾患

- 逆に**取り扱わない**のは、

頭頸部再建

**全身管理が必要な症例：重症外傷・四肢切断、全身熱傷、
劇症型壊死性筋膜炎など** (ICUないので)

など



全年齡

- 皮膚皮下軟部腫瘍
- 外傷
- 瘢痕(ケロイド, 拘縮)
- 火傷
- 軟硬組織感染

取って縫って植皮して皮弁して

洗って縫って。切断指はつなぐか趾移植して

気になる傷跡から変形、引き攣れまで

新鮮なものも、治った後の跡も

デブリ、NPWT、時にCLAP療法、植皮・皮弁
(局所陰圧閉鎖療法) (局所抗生剤持続灌流)

脂肪肉腫

切除 + 再建(遊離皮弁)

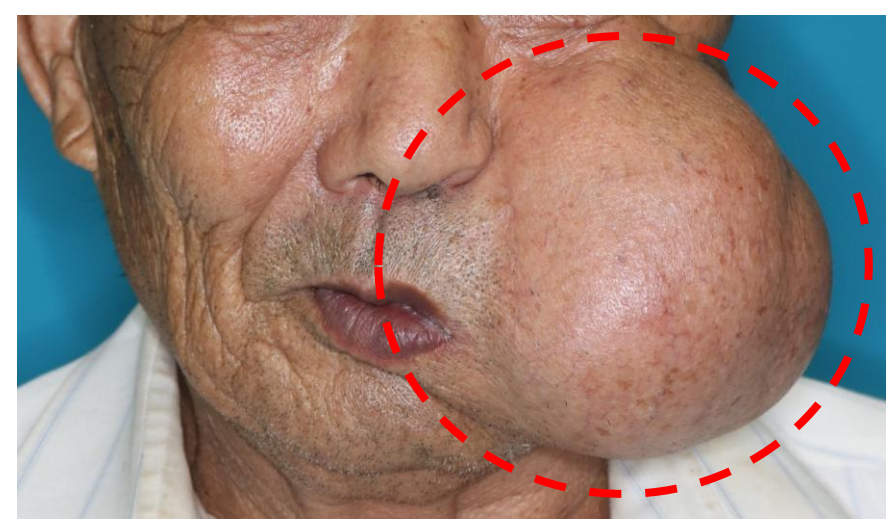

腫瘍切除

遊離皮弁移植



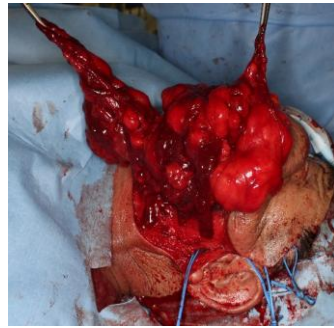

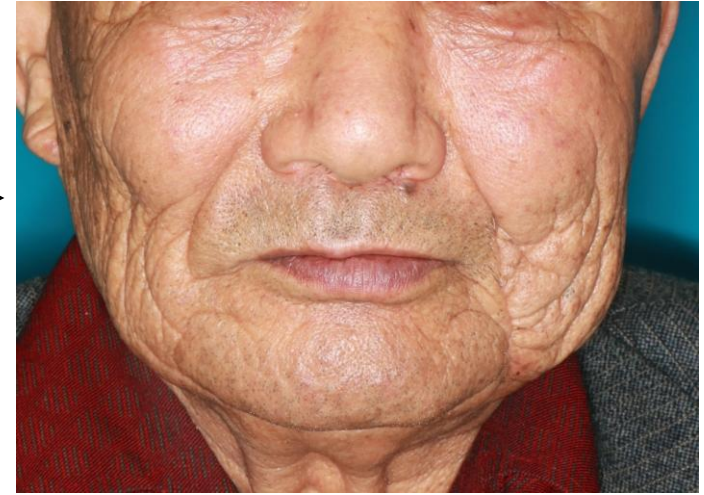

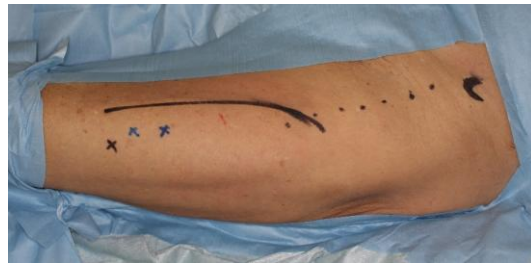

前外側大腿皮弁の挙上



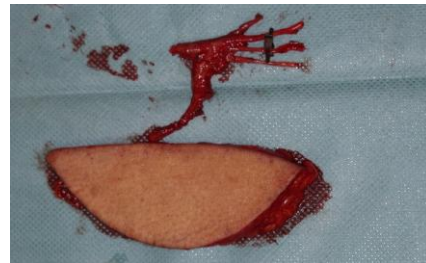

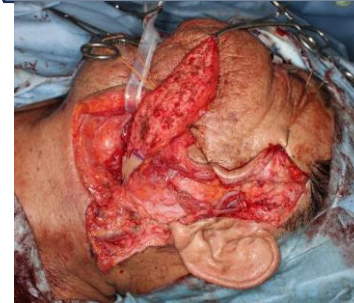

腫瘍切除部に移植

熱傷 植皮

II度深達性+III度の熱傷

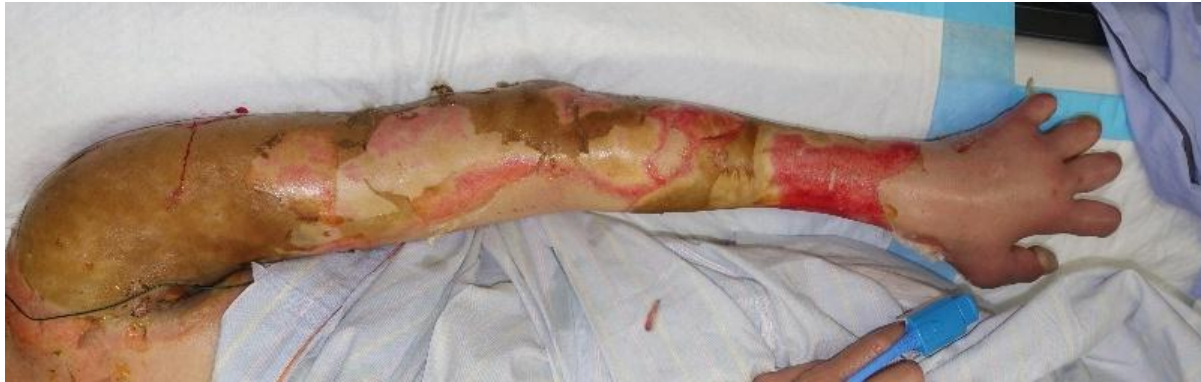

デブリ, 肉芽増生



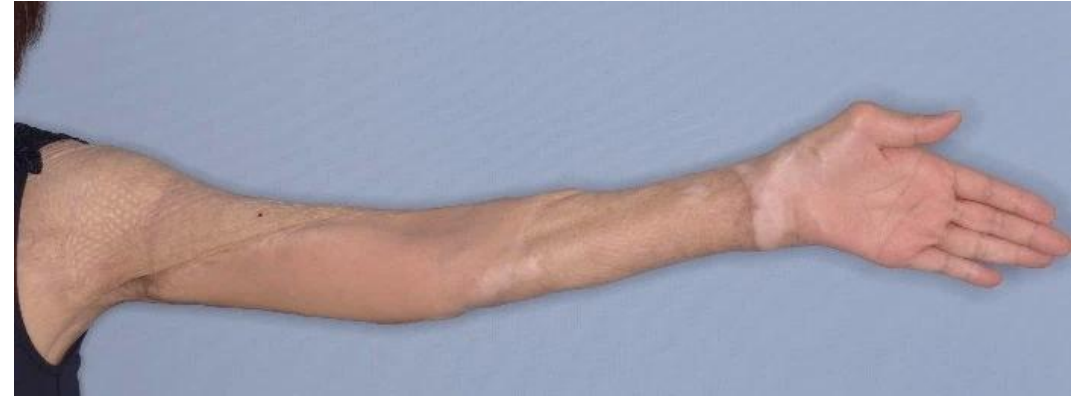

植皮





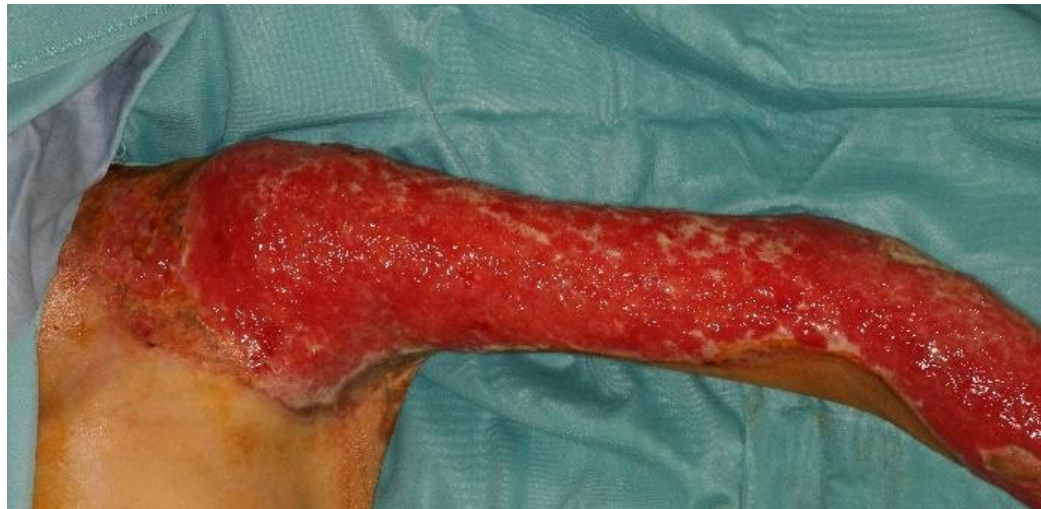

幼児 -先天奇形-

- **口唇口蓋裂** 自治医大と連携して(形成, 口腔外科, 耳鼻科, 言語聴覚士, 心理カウンセラー, 矯正科など)。口唇形成や口蓋形成から成長後の顎矯正手術・鼻形成まで
- **口唇小帯短縮症・舌小帯短縮症**
- **頭蓋縫合早期癒合症** オペやヘルメット療法は自治医大で。
- **眼瞼** 眼瞼下垂、逆さ睫毛、眼裂狭小症など
- **耳** 絞扼耳、折れ耳、埋没耳など
- **手足** 多合指(趾)症など
- **体幹** 臍ヘルニア・臍突出症(でべそ)など ※鳩胸、漏斗胸は扱っていません

唇裂

口唇形成

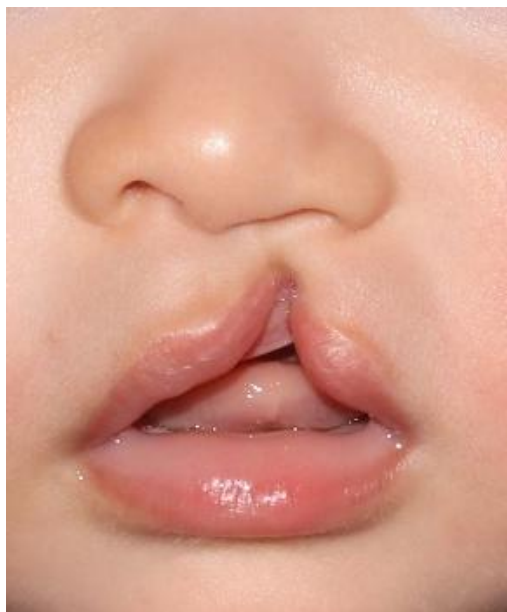

口唇形成



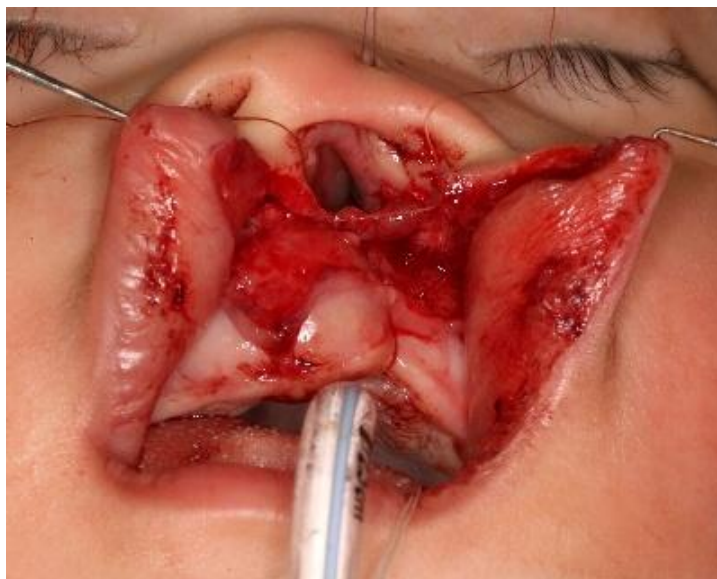

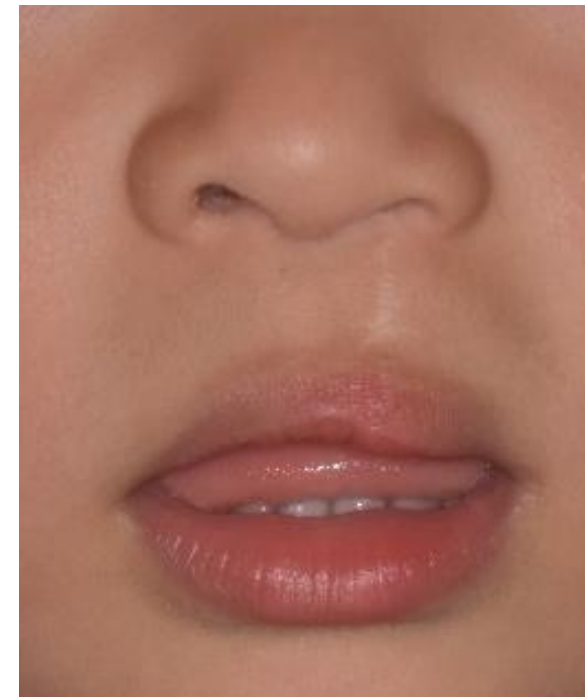

頭蓋縫合早期癒合症

両側冠状縫合



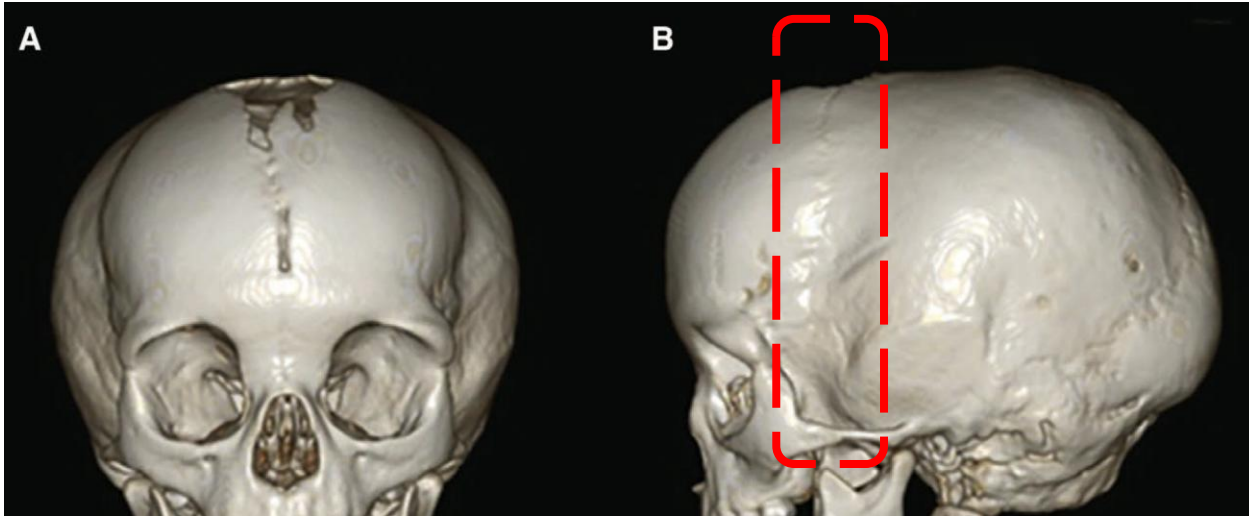

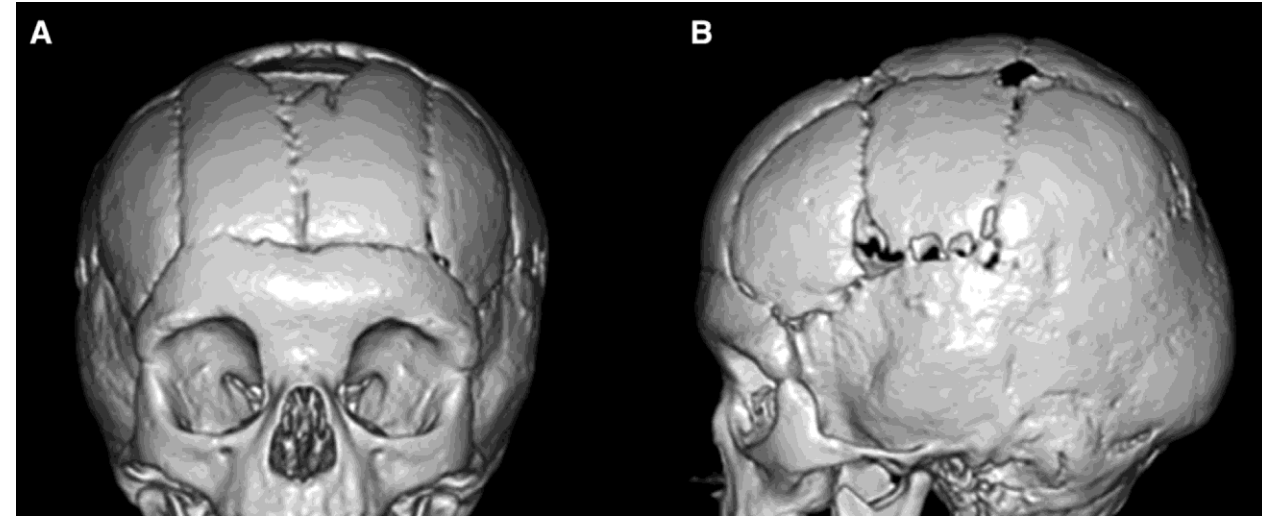

頭蓋内圧上昇
頭蓋変形

頭蓋冠骨切り・多方向骨延長(MCDO法)

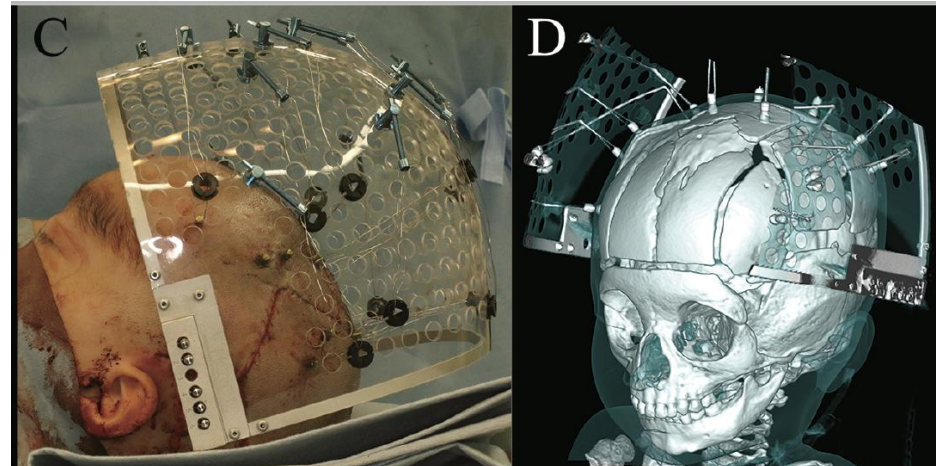

母指多指症

余剩指切除 + 筋腱移行



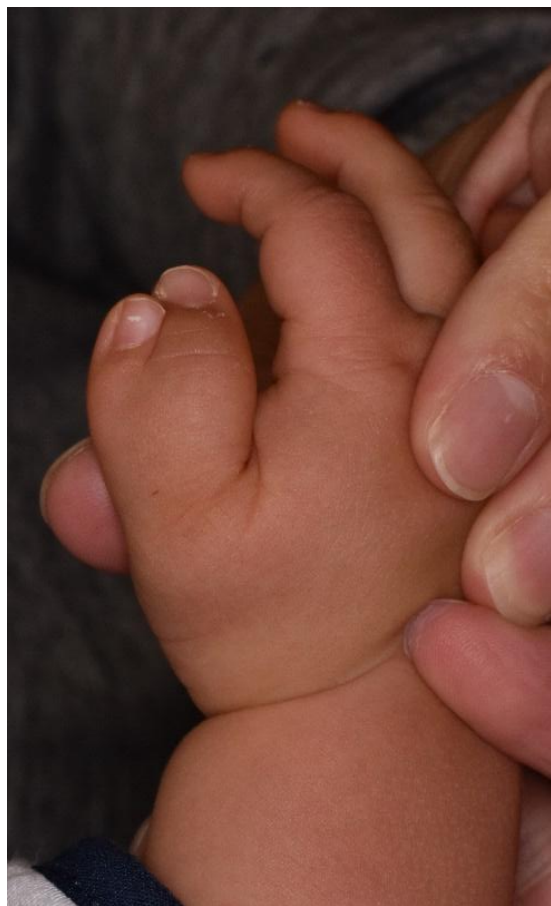

余剩指切除
腱移行

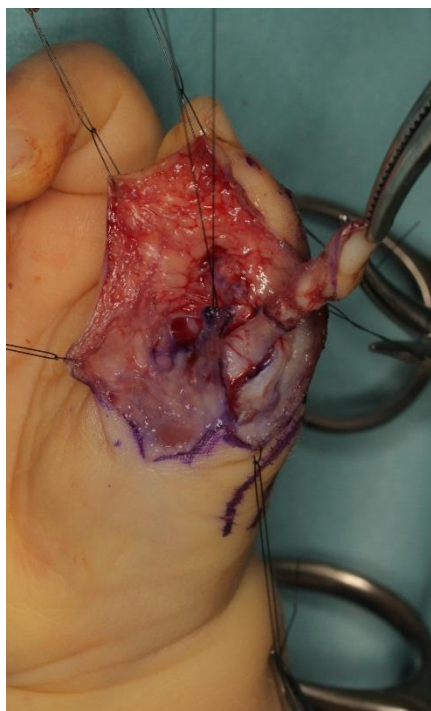

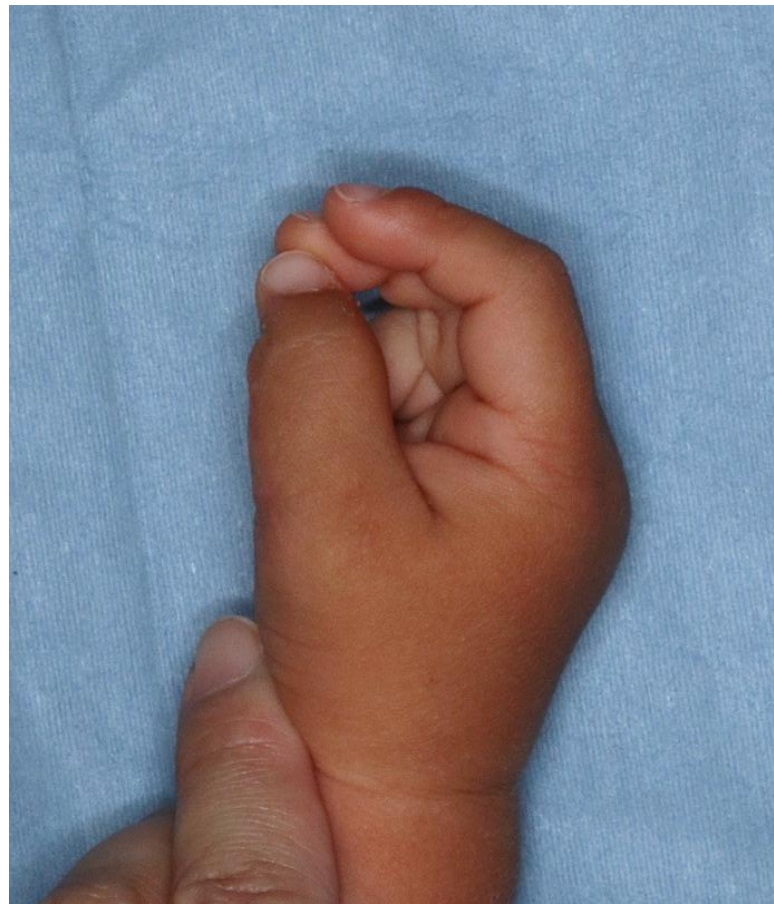

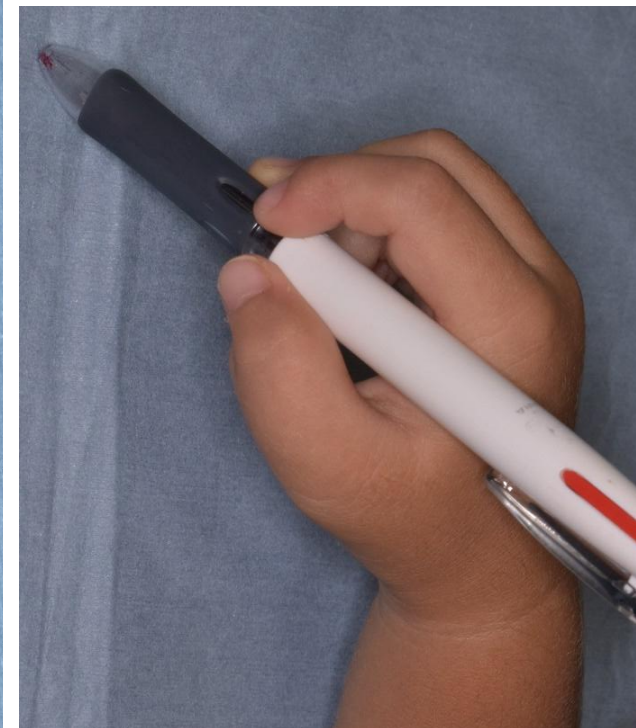

臍ヘルニア・突出症

臍形成

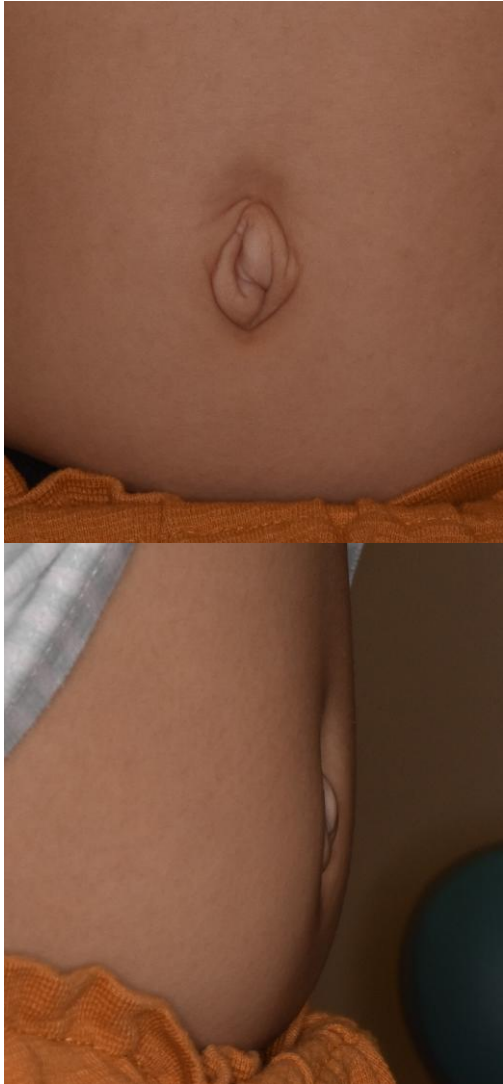

臍形成



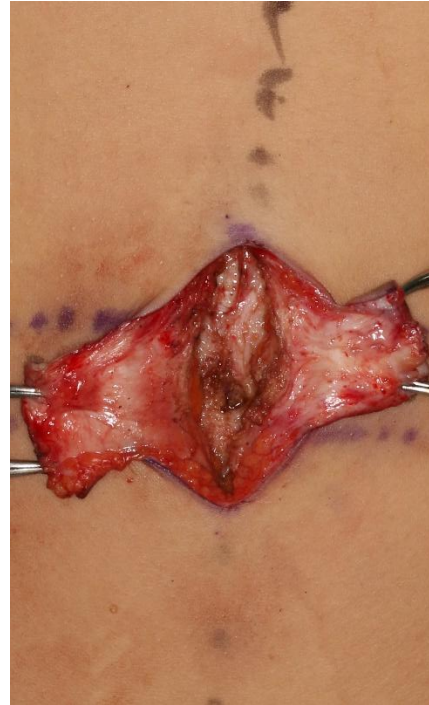

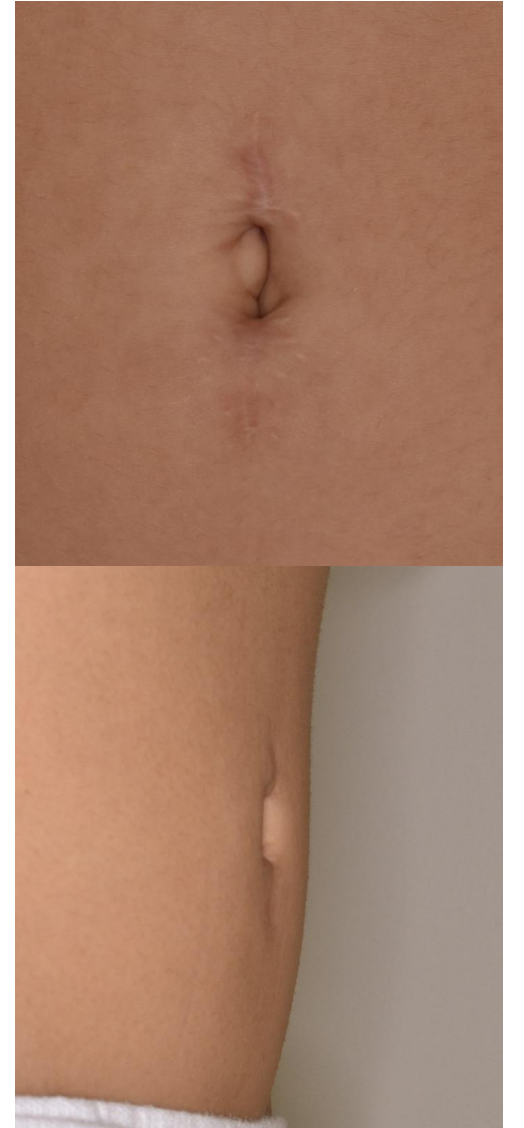

埋没耳

耳介形成



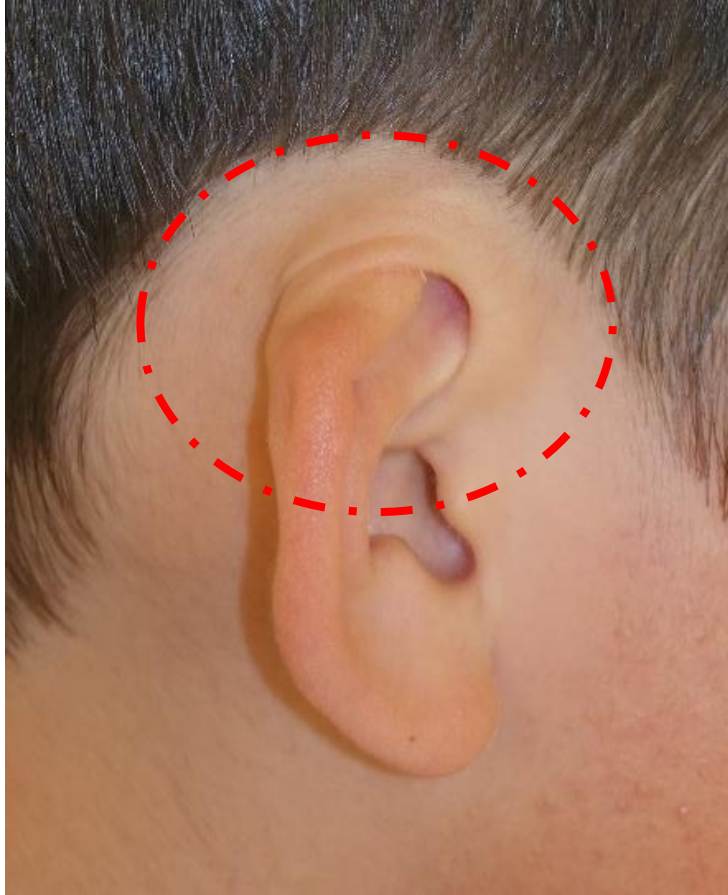

マスクや眼鏡がかけられない

耳介形成



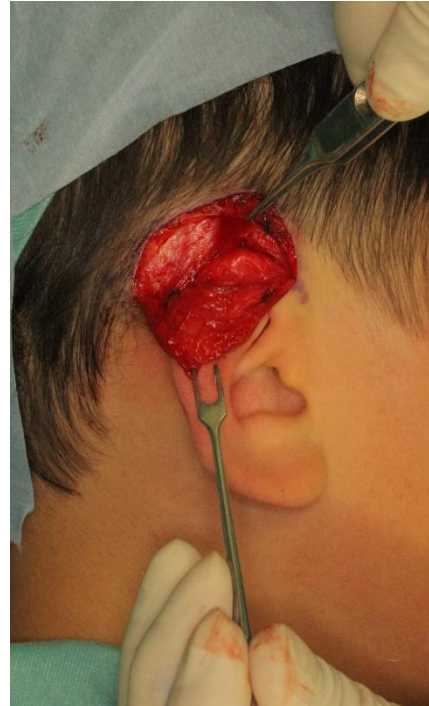

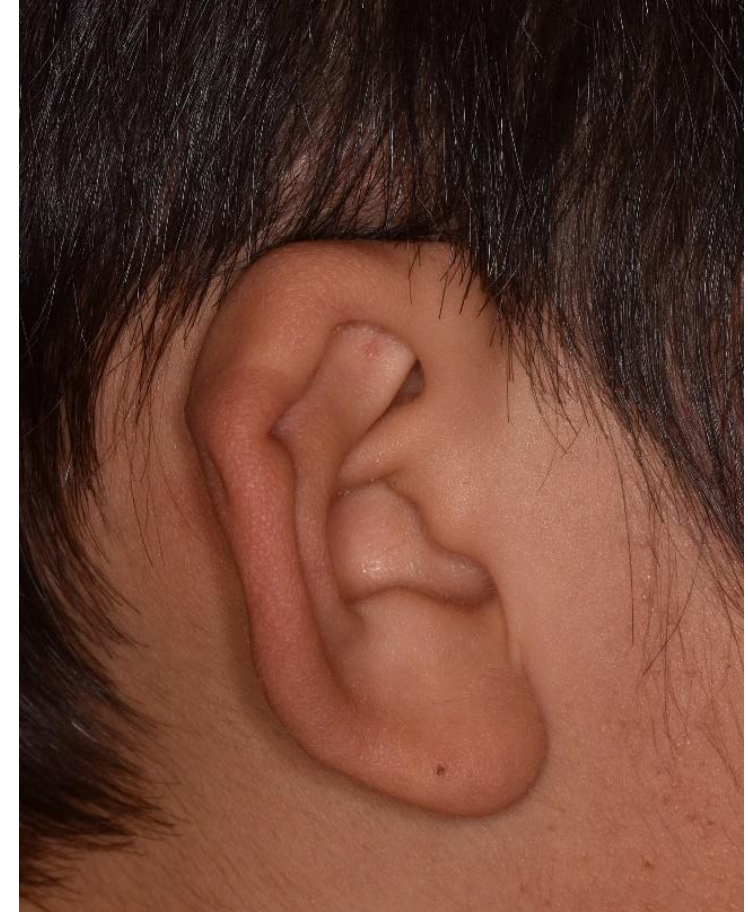

脊髄髄膜瘤の皮膚閉鎖

硬膜閉鎖
by小児脳外

局所皮弁



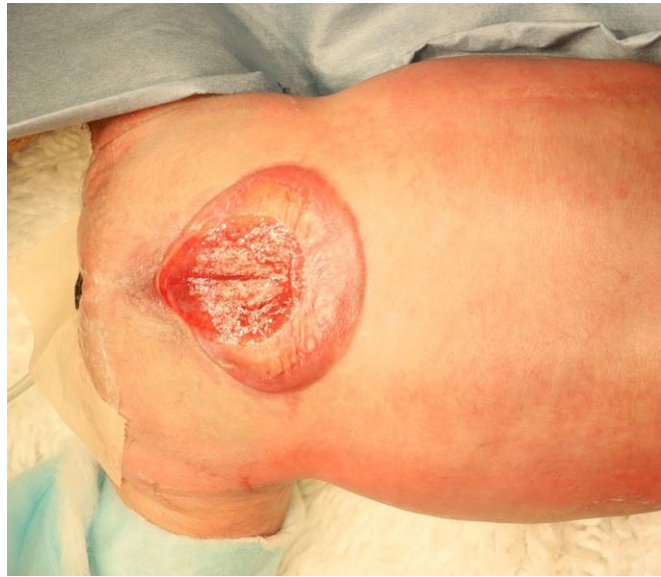

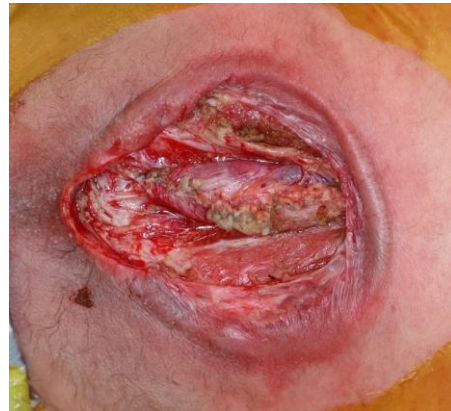

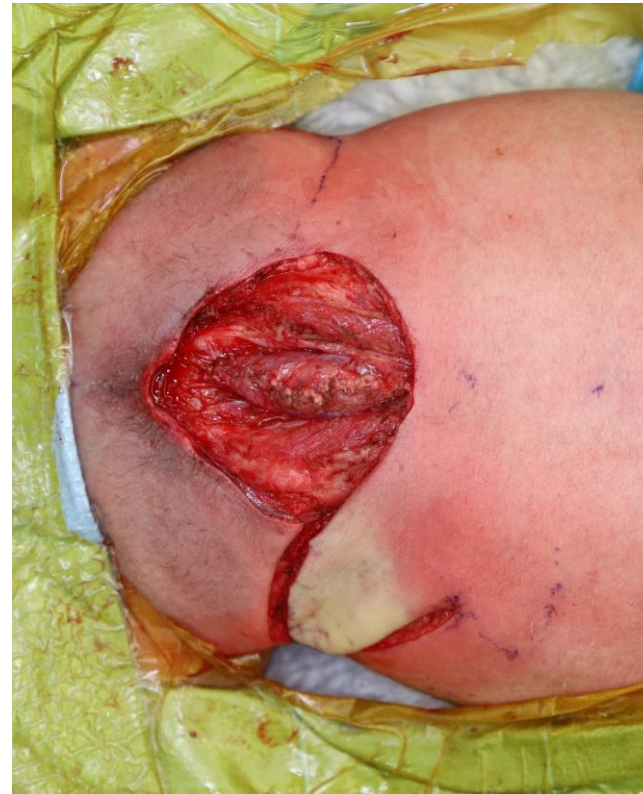

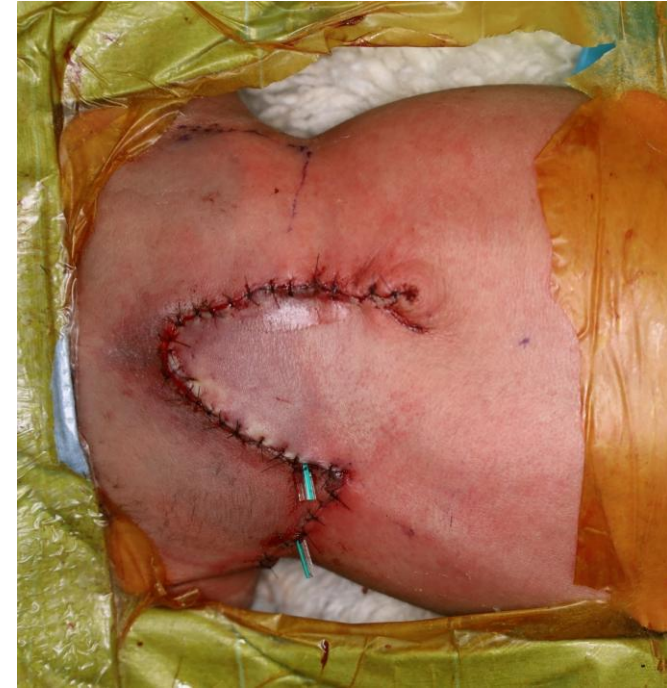

顔



体幹

四肢

顔



体幹

四肢

顔

眼瞼

- 眼瞼下垂
- 内反症、外反症
- 拘縮、欠損
- 悪性腫瘍
- 美容：ふたえ、目頭、目尻、
脱脂、ハムラ、
脂肪注入、
眉下切除、前額リフト など



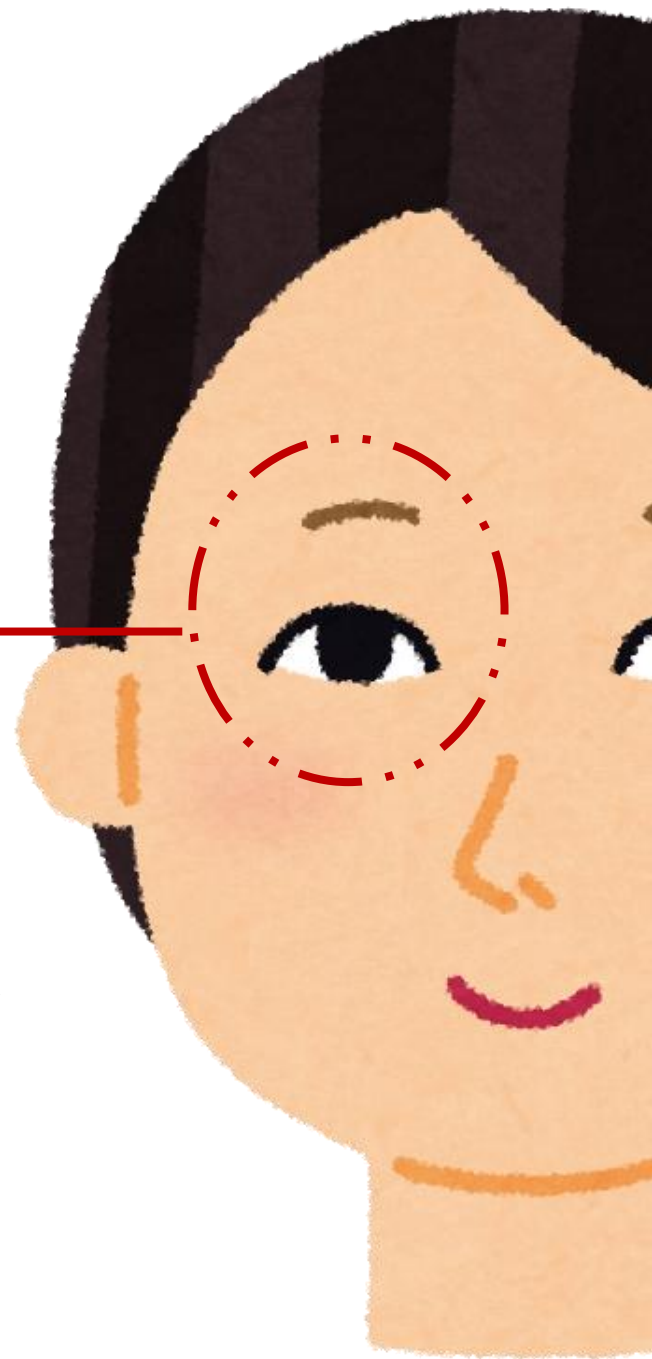

腱膜性眼瞼下垂 挙筋前転術

挙筋前転術



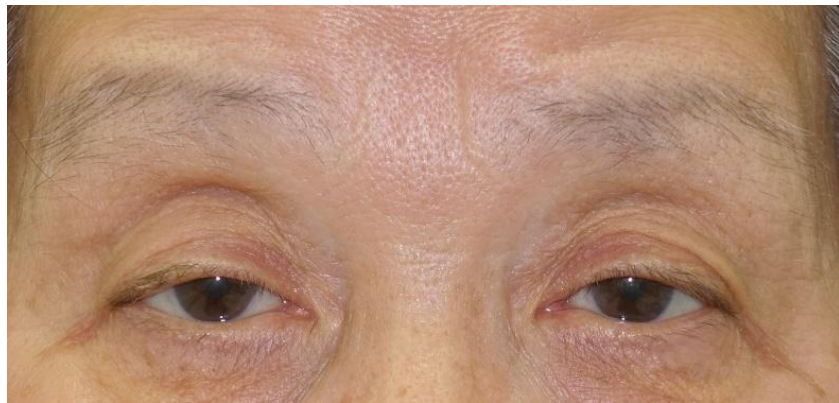

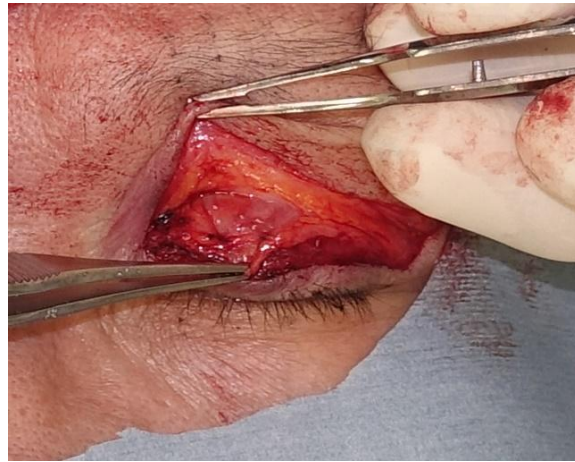

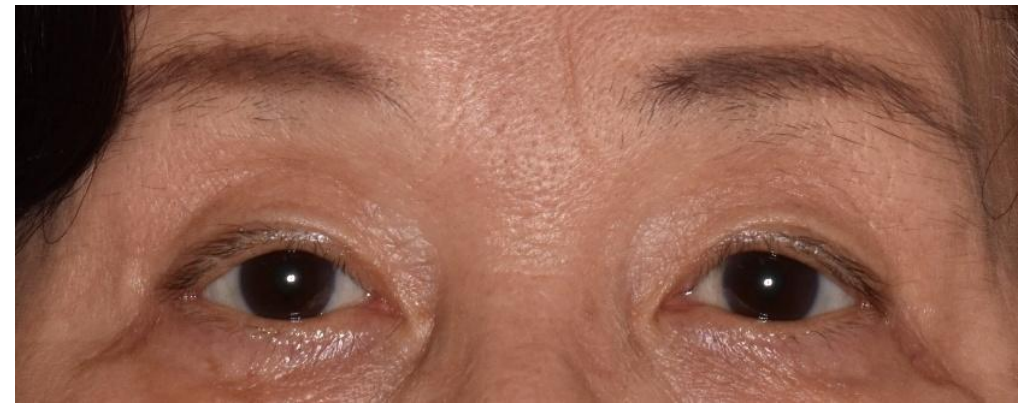

顔

眼窩

- 眼球突出(甲状腺眼症など)
- 外傷後眼球陷凹
- 癒着性眼球運動障害
- 眼窩骨骨折(新鮮, 陳旧, 他院術後)
- 鼻腔涙嚢吻合(鼻外法)



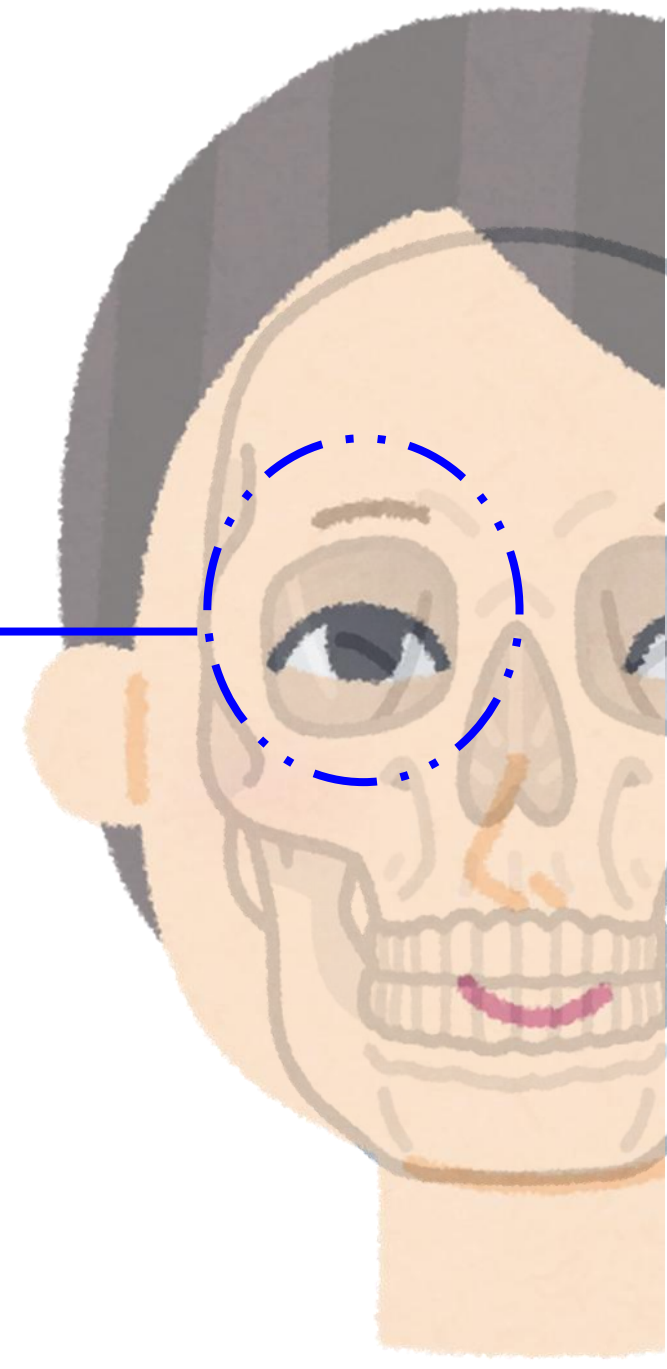

顔

鼻

- 骨折
- 鼻中隔湾曲・鼻閉
- 変形(斜鼻, 鞍鼻など)
- 再建(悪性腫瘍切除再建後など)
- 美容(鼻尖, 鼻翼, 軟骨移植,
貴族・猫手術,
Preservation rhinoplastyなど)



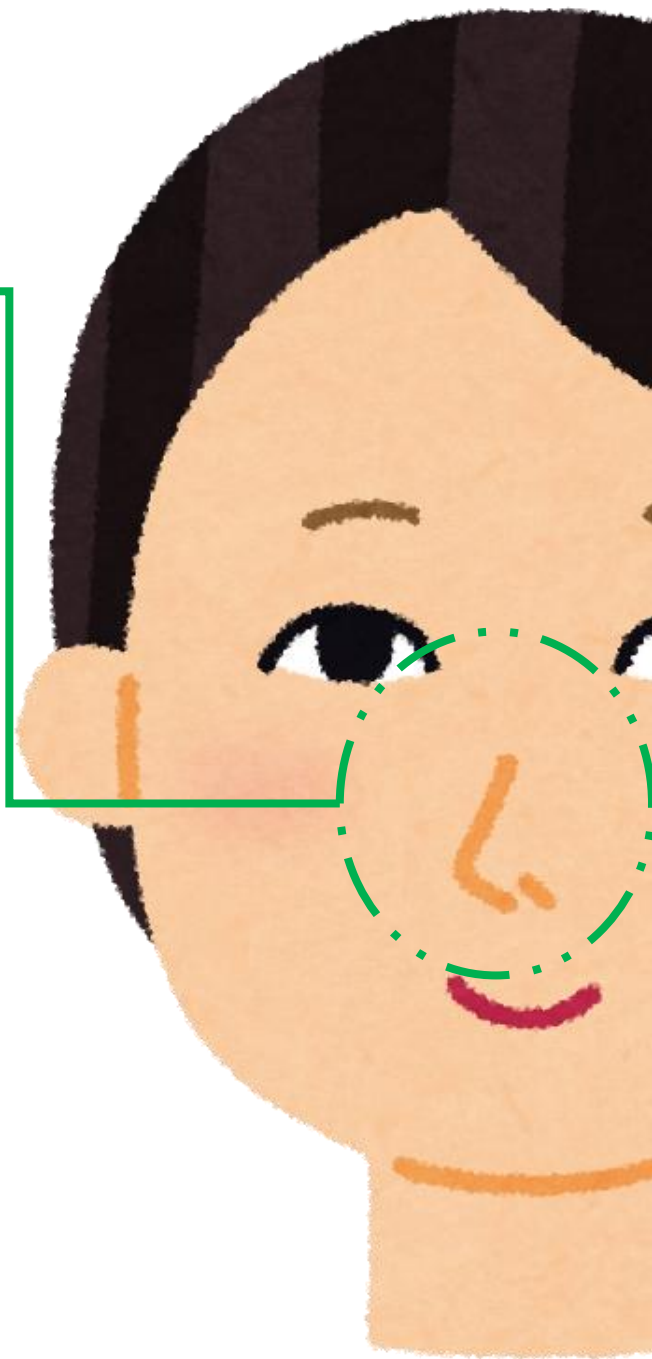

斜鼻・鷺鼻・鼻閉 外鼻形成術(骨切り, 軟骨移植)



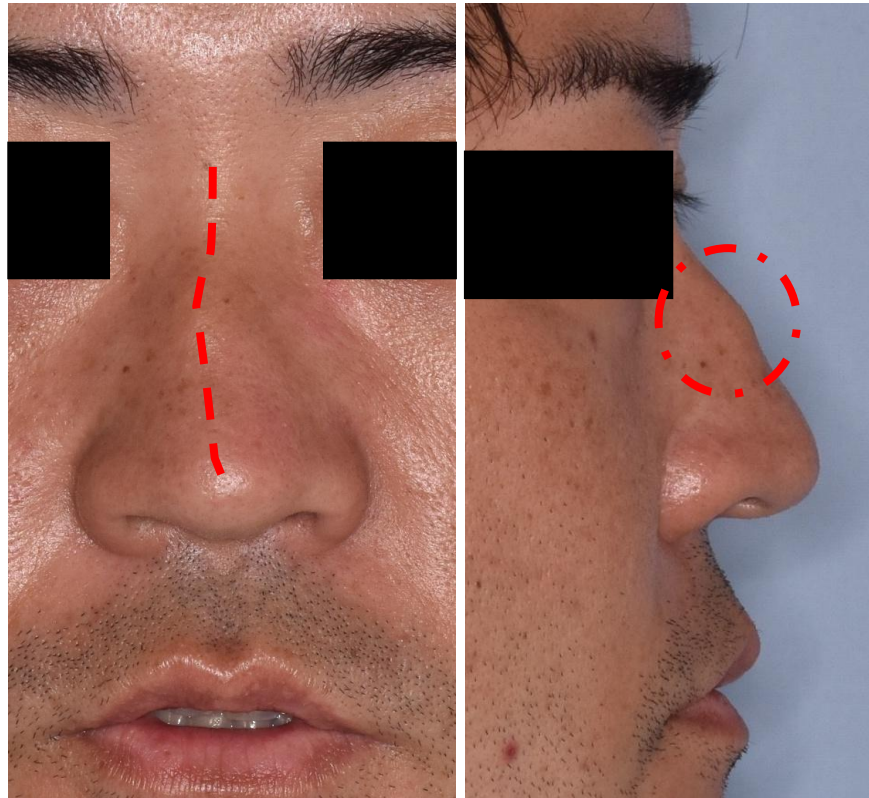

直視下鼻中隔矯正術
鼻骨骨切り
肋軟骨移植

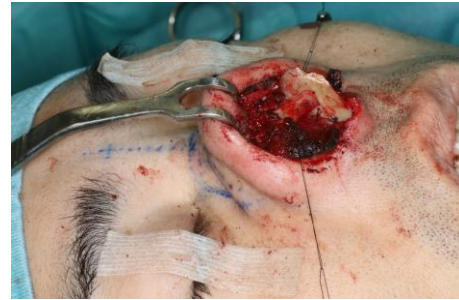

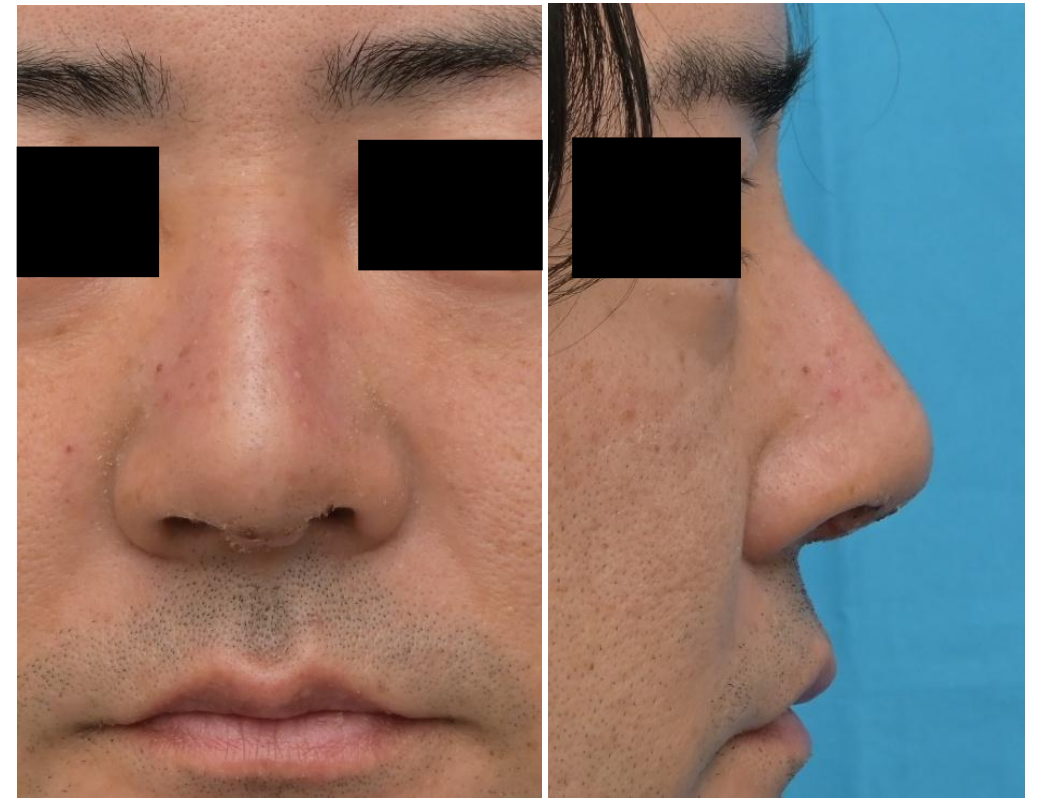

鼻の曲がりと鷺鼻
鼻中隔湾曲による鼻閉

顔

口唇・口腔内

- 再建
- 巨口症
- 舌小帯短縮症
- 美容(人中短縮[リップリフト],
口角挙上, 脂肪注入など)



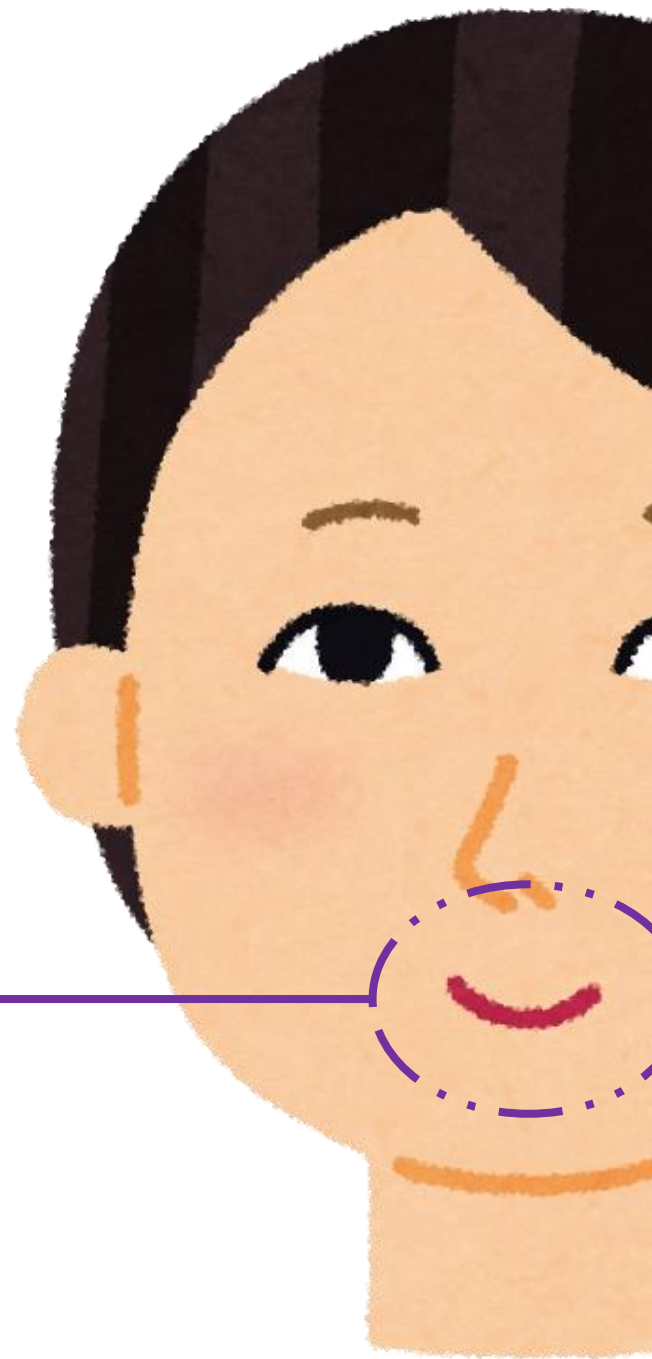

顔

顔面骨

- 顔面骨骨折　すべて
- 骨腫瘍　切除と再建
- 骨切り
 - 先天奇形, Hemifacial microsomia
 - 先端巨大症
 - 顎変形症(上下顎骨切り術)
 - 前額形成
 - 頬骨骨切り(変形も美容も)
 - 輪郭形成(顔面非対称も美容も)
 - オトガイ形成
 - 睡眠時無呼吸症に対する顎骨オペ



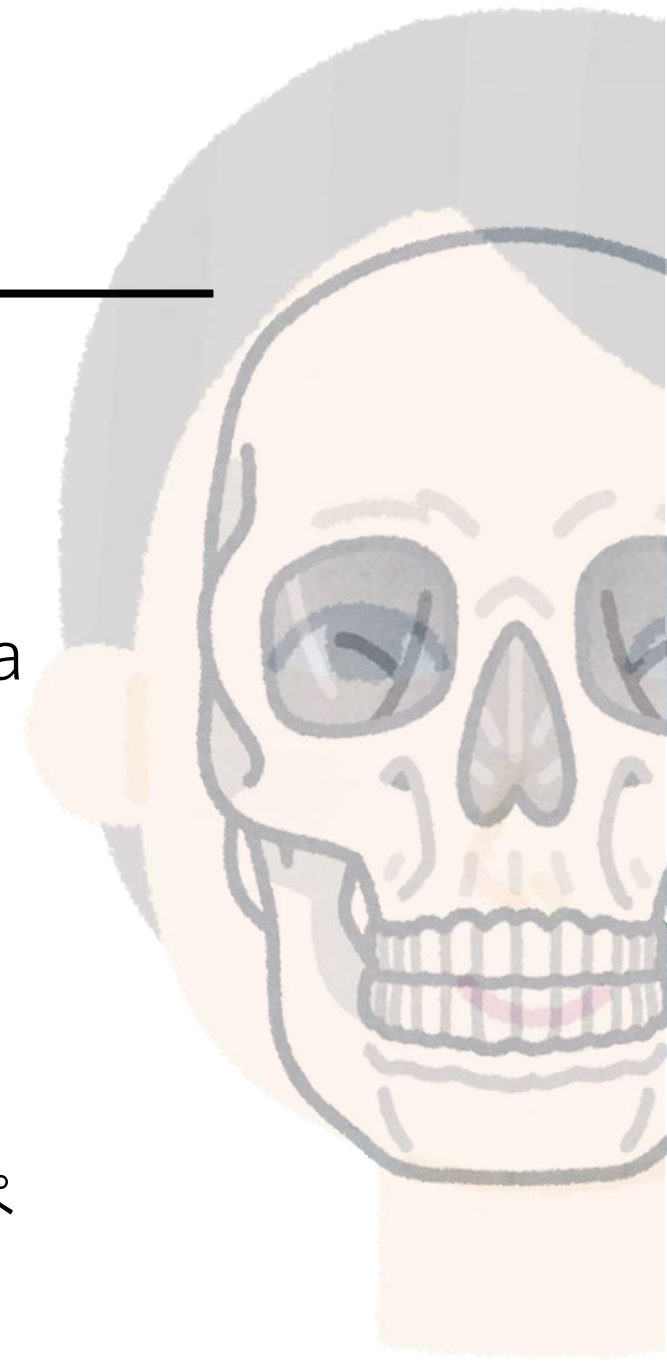

頰骨骨折(左)

觀血的整復固定術



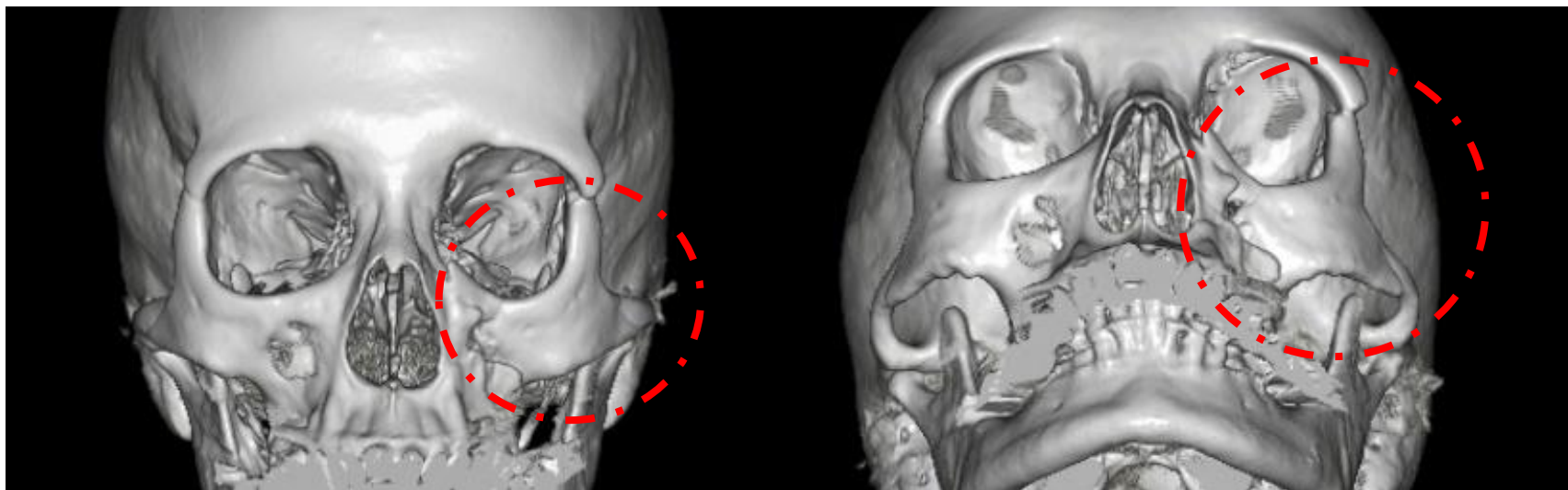

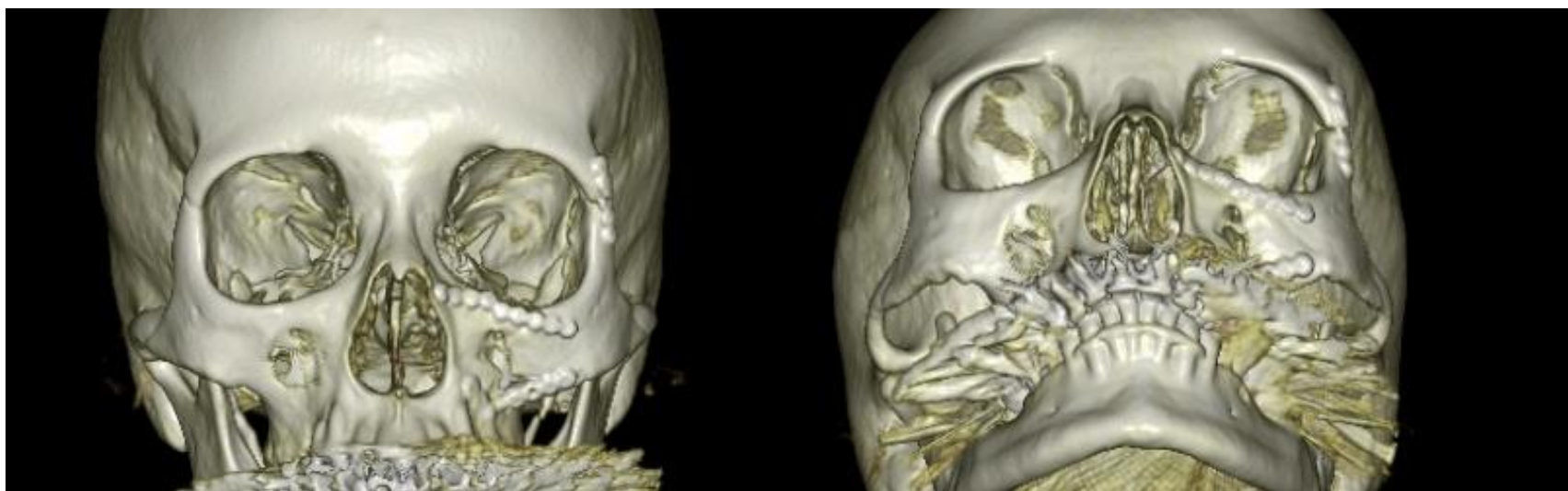

整復固定術

先端巨大症

前頭骨骨切り・頬骨骨切り



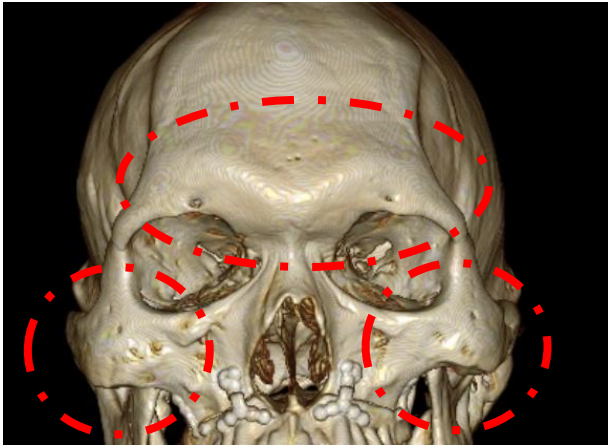

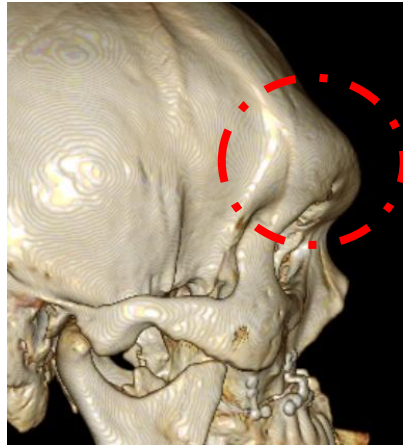

骨切り



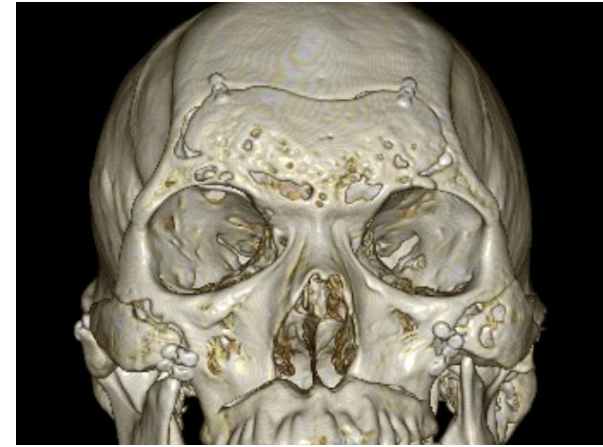

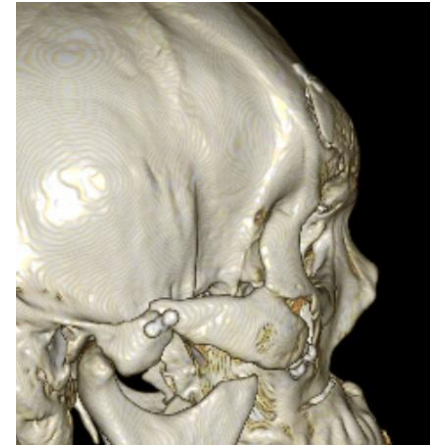

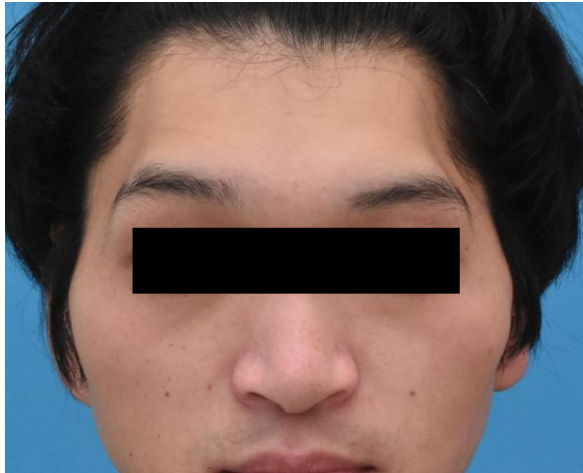

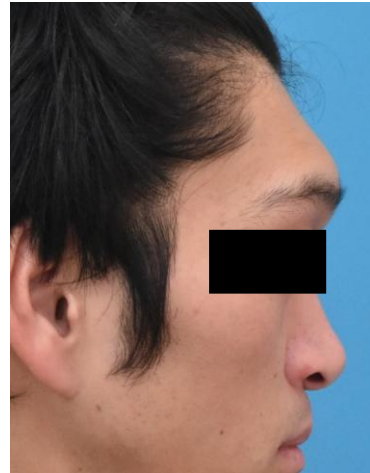

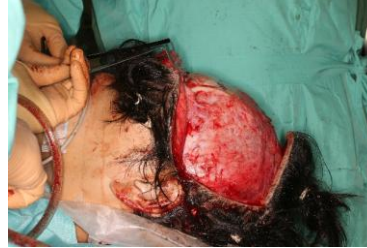

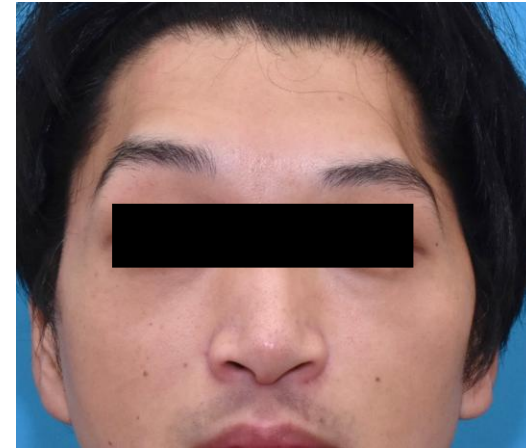

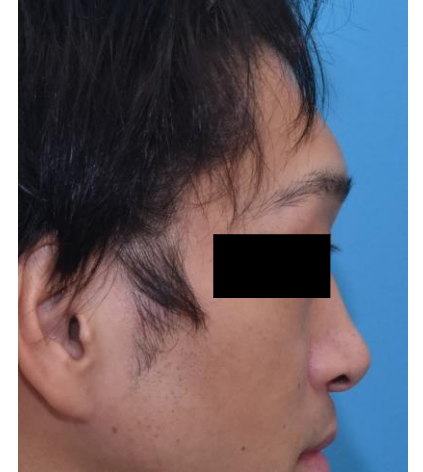

発症前より顔が大きくなった
骨突出で眼鏡・サングラスをかけにくい

顎変形症(下顎前突)

上下顎骨切り



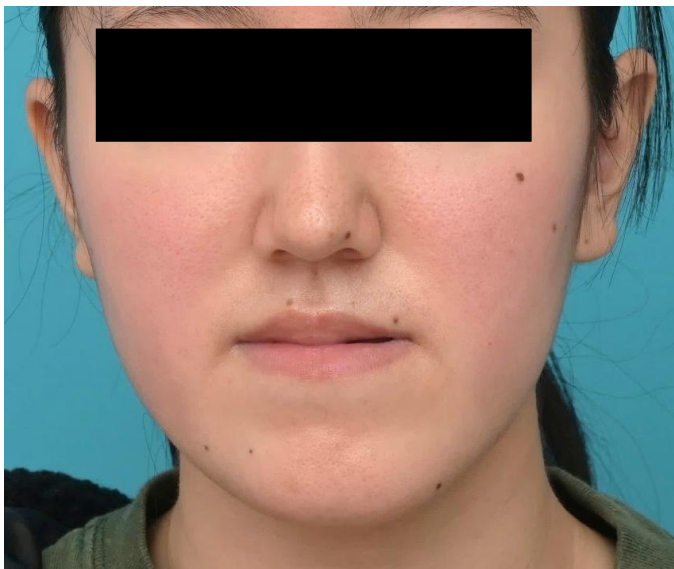

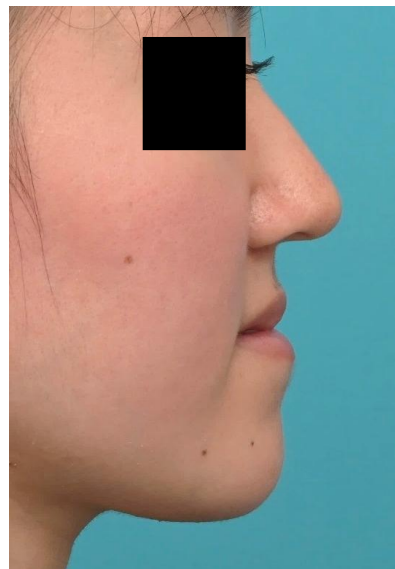

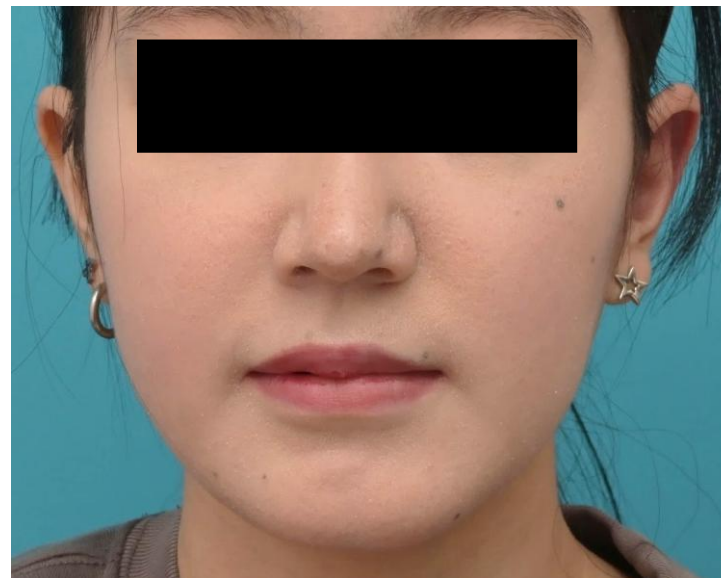

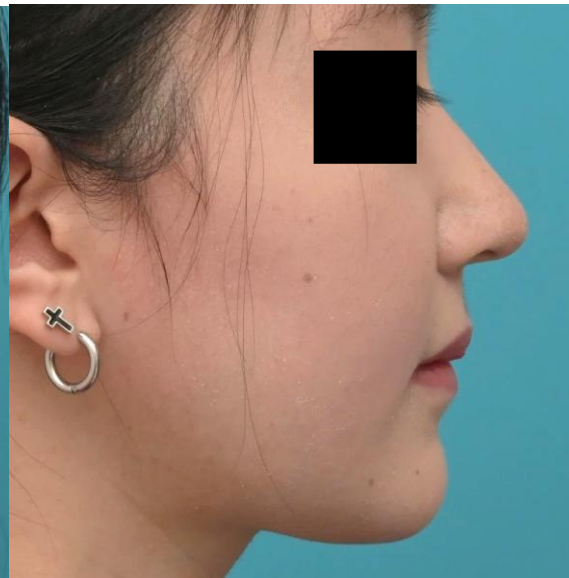

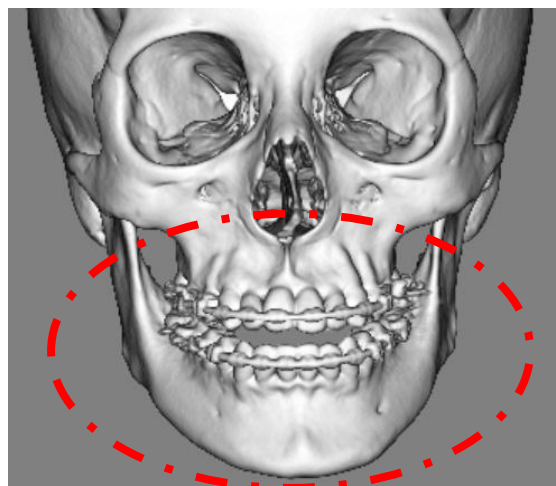

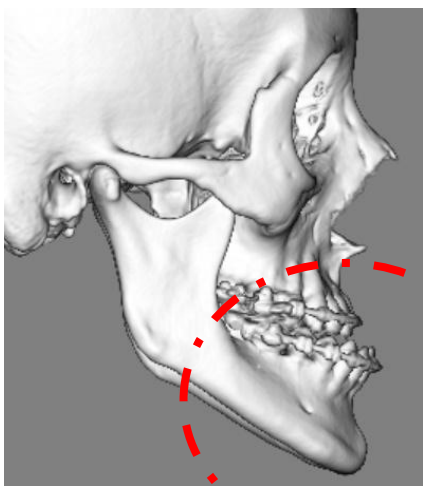

上下顎
骨切り



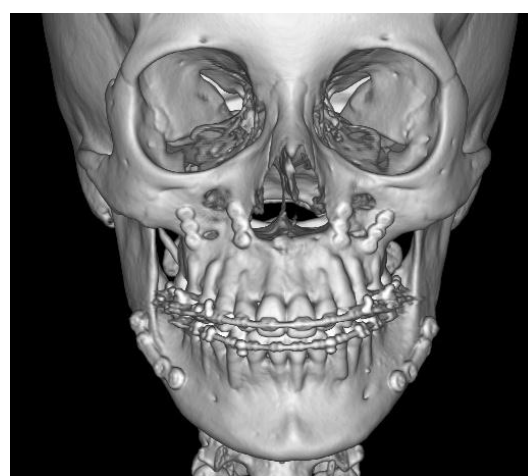

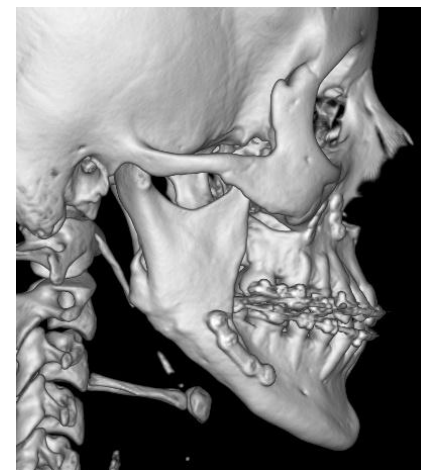

下あごが出てる かみ合わせが悪い
顔面非対称

かみ合わせと見た目の両方を改善

顔

顔面神経麻痺

- 眉毛：眉毛挙上、前額リフト
- 上眼瞼
- 兎眼：側頭筋移行、筋膜移植
- 下眼瞼：軟骨移植、
縦・横方向の引き締め
- 口角：筋膜移植、側頭筋移行
- 頬：フェイスリフト
- ボリュームロス：脂肪注入

⑨ 神経移植、神経移行、神経付き遊離筋弁移植はやっていません



右顔面神経麻痺 右口角下垂

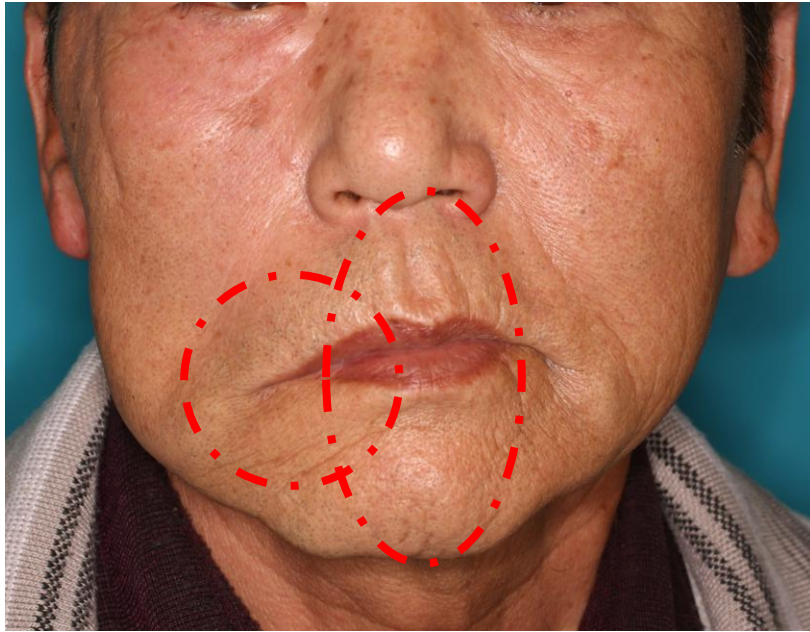

フェイスリフト
筋膜移植



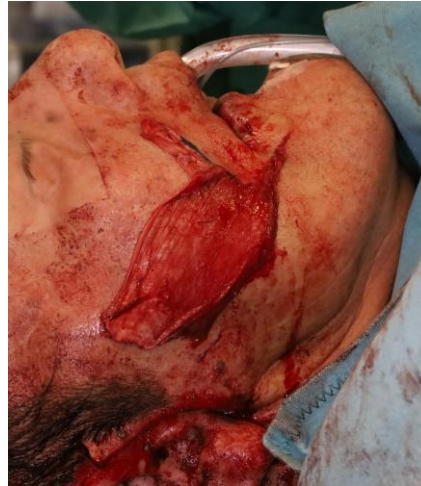

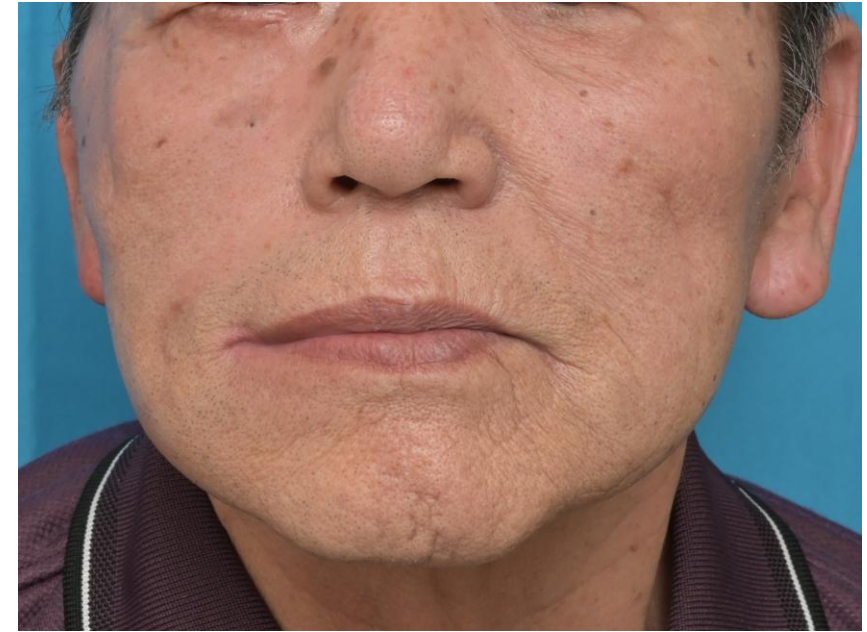

右口角下垂・閉唇不全
液体が口角から漏れる
唇の中央が健側(左)に変位

顔



体幹

四肢

乳房再建

- ティッシュエキパンダー
- シリコンインプラント
- 自家組織：皮弁、脂肪注入
- 乳輪乳頭形成

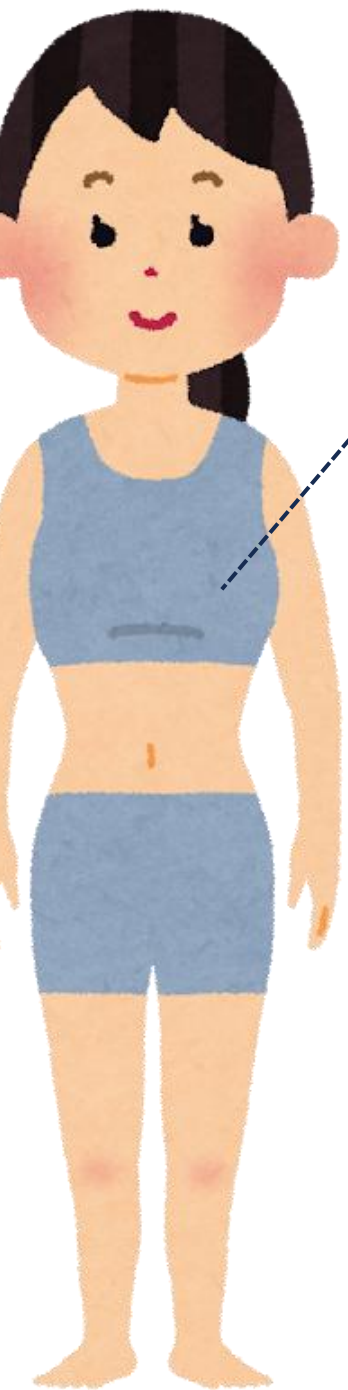

乳房再建(一次一期)：広背筋皮弁

乳輪乳頭温存
乳房切除

広背筋皮弁





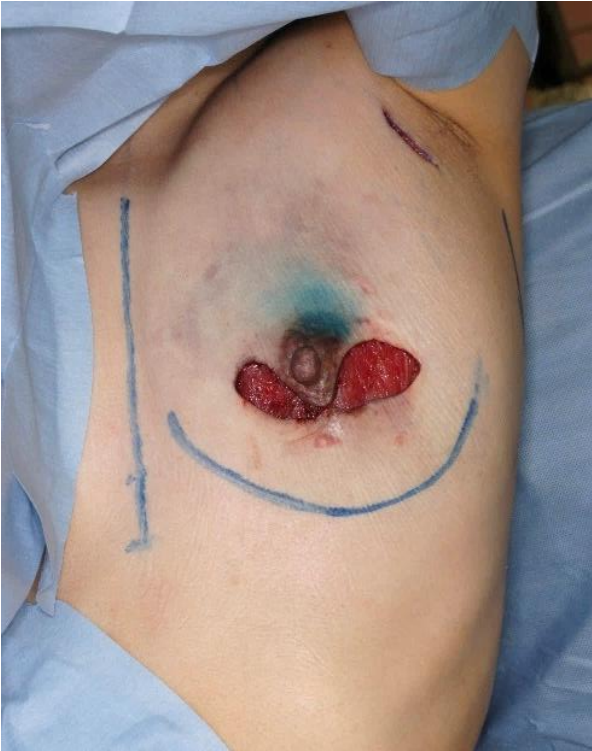

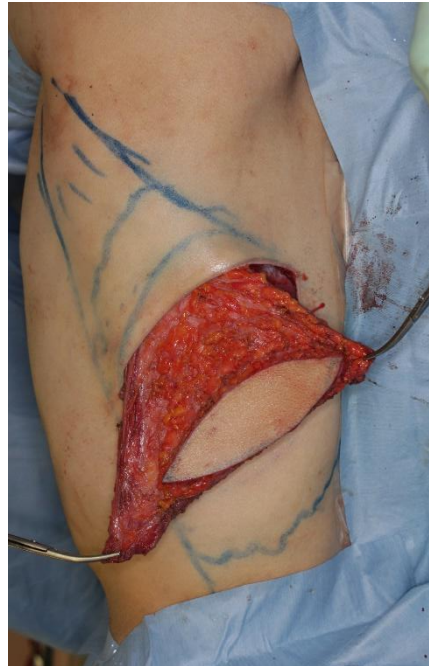

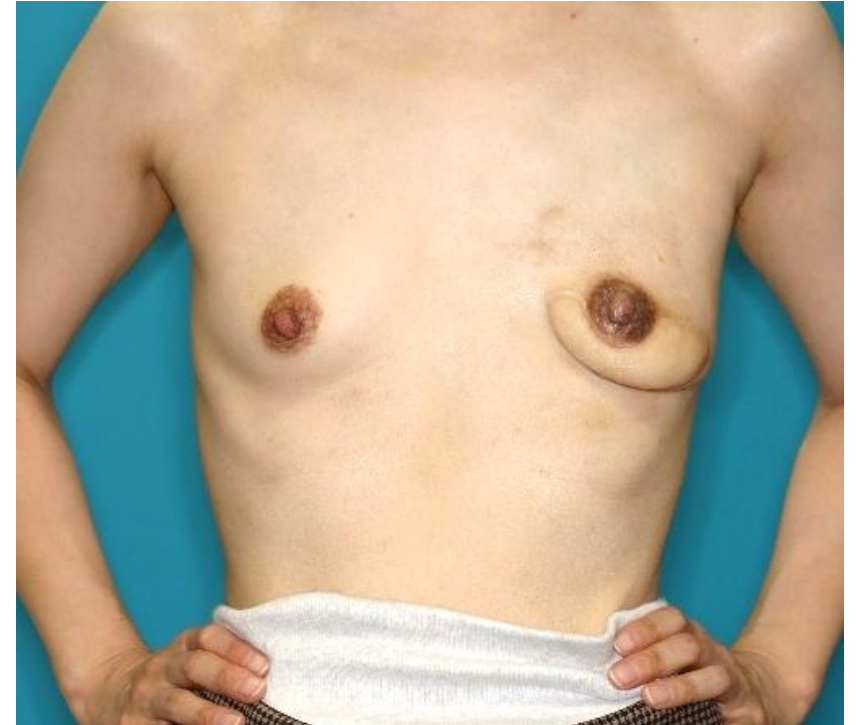

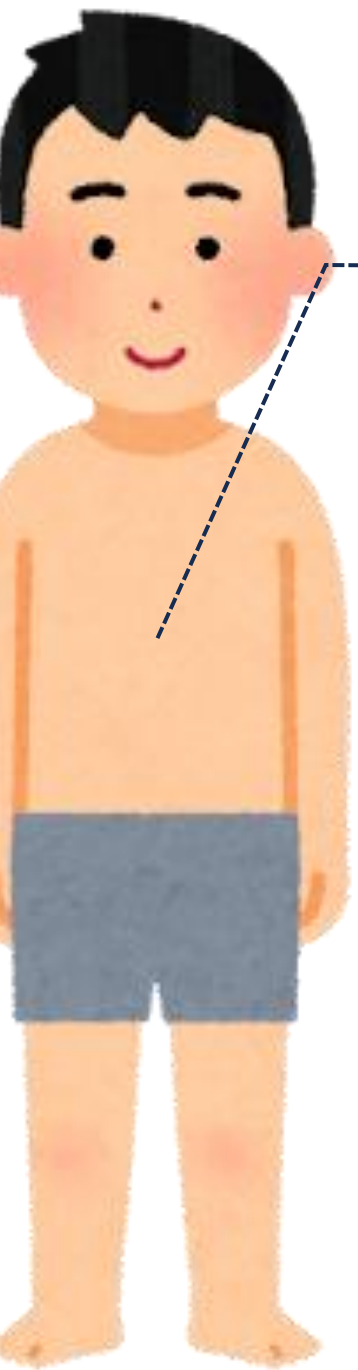

体幹手術

- 胸骨骨髓炎での前胸部潰瘍
- 腋臭症手術
- 腹壁瘢痕ヘルニア
- 臍変形
- 毛巣洞
- 褥瘡

※高度肥満に対する腹部形成(タミータック)や脂肪吸引は今の所、まだ扱っていません

体幹

開胸術後の前胸部潰瘍

デブリ + 大胸筋皮弁

広背筋皮弁

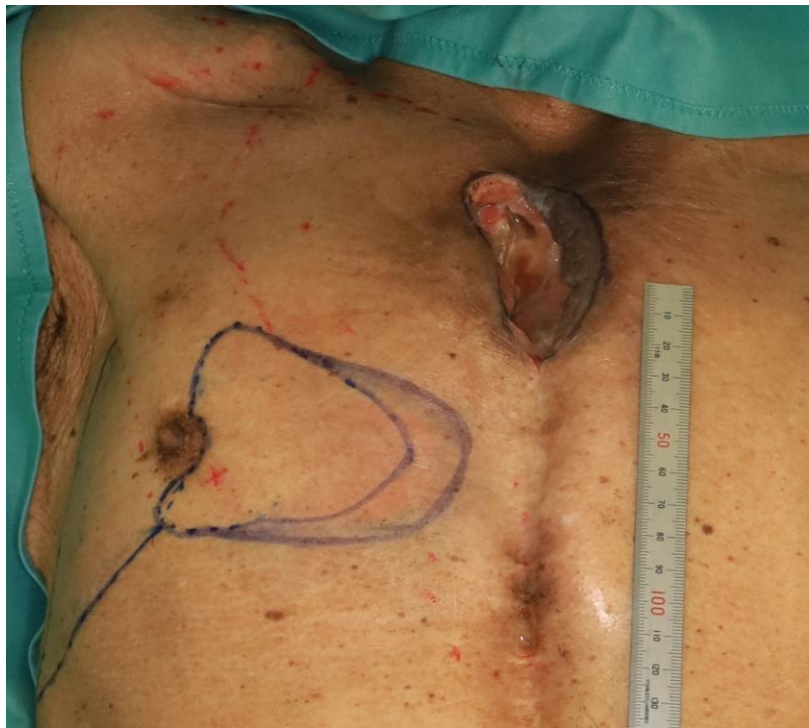

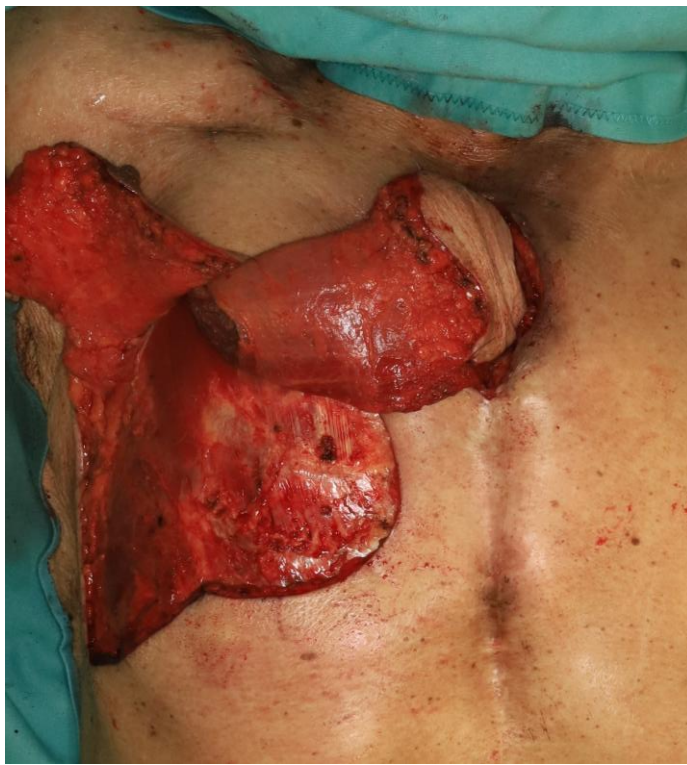

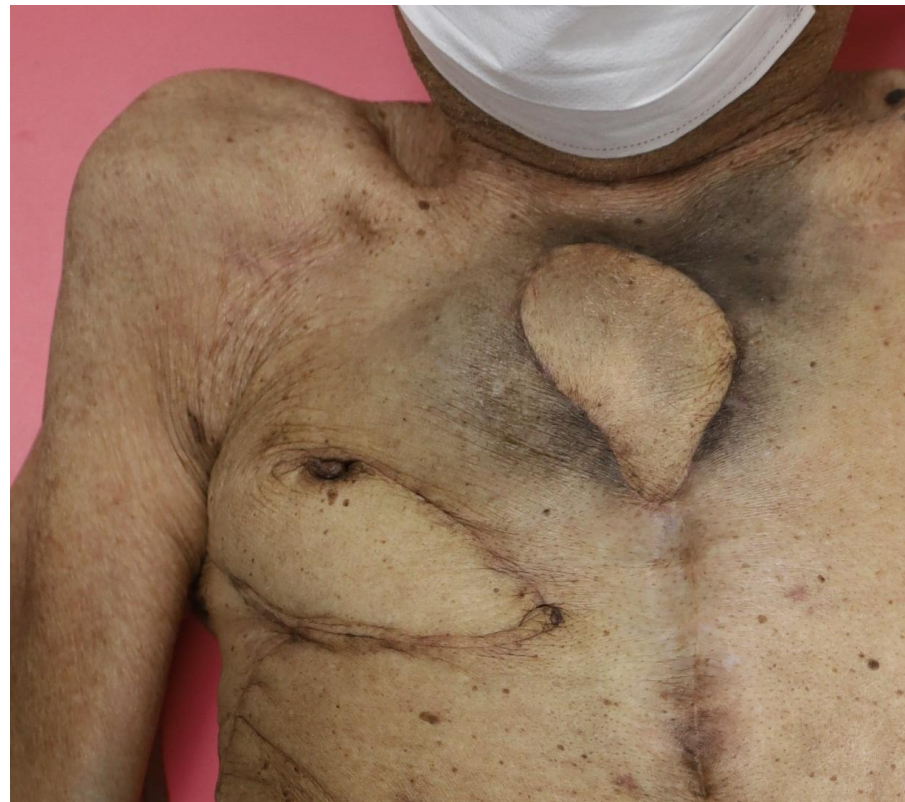

腹壁癒痕ヘルニア再発＋メッシュ感染

皮弁で再建



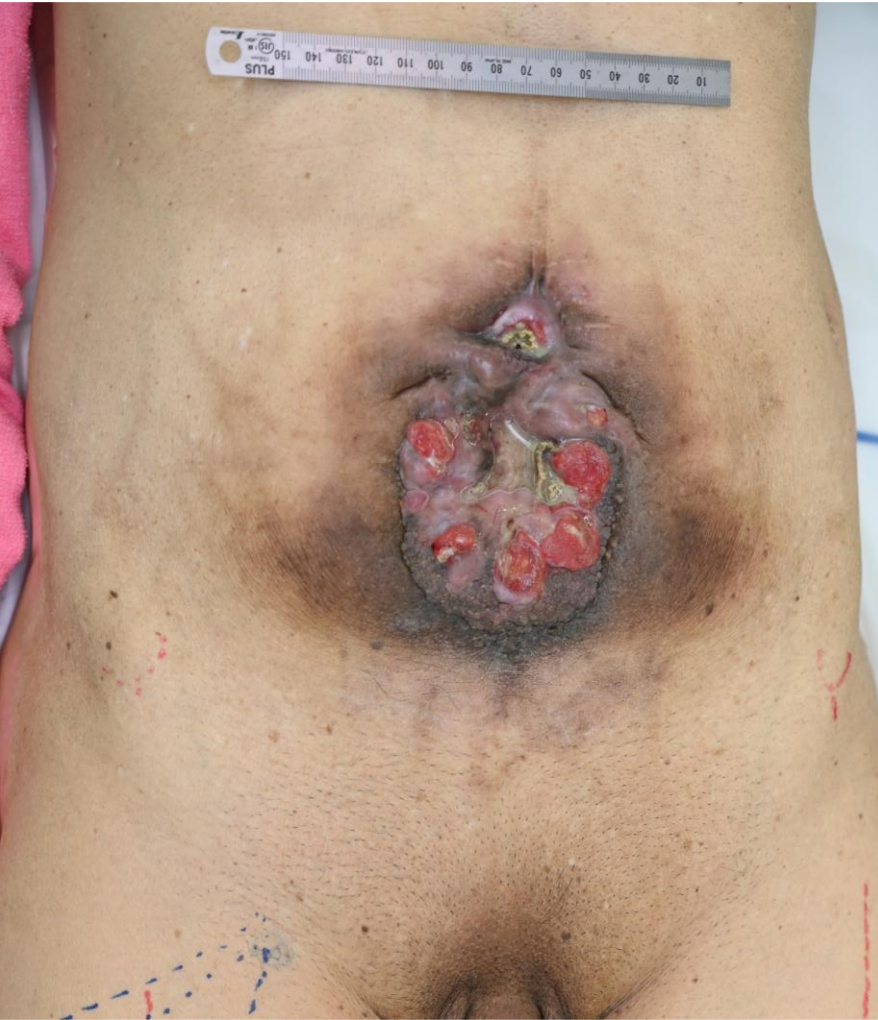

前外側大腿筋膜皮弁



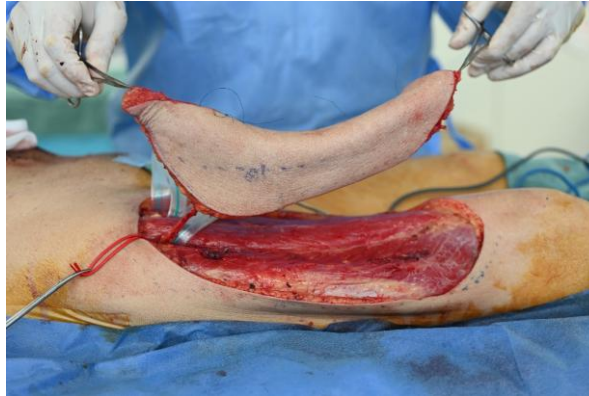

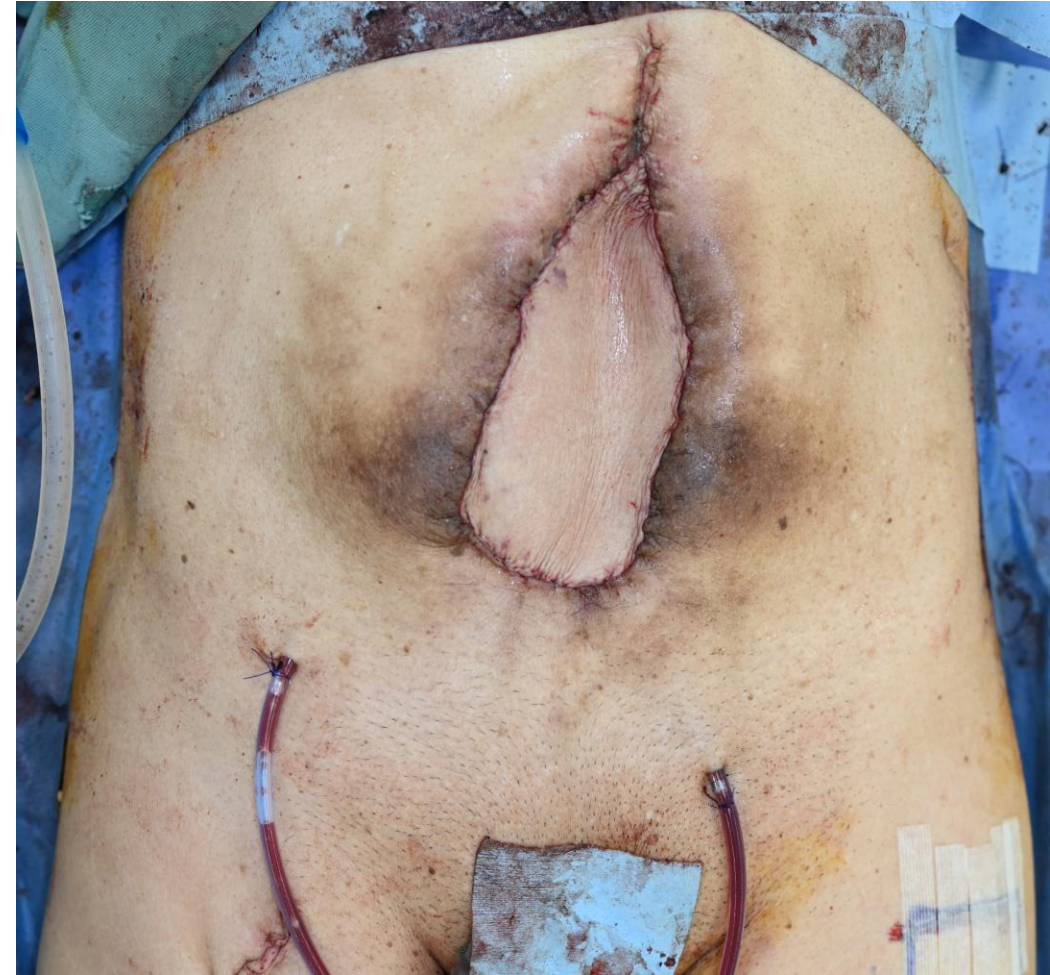

仙骨毛巣洞

切除 + 局所皮弁



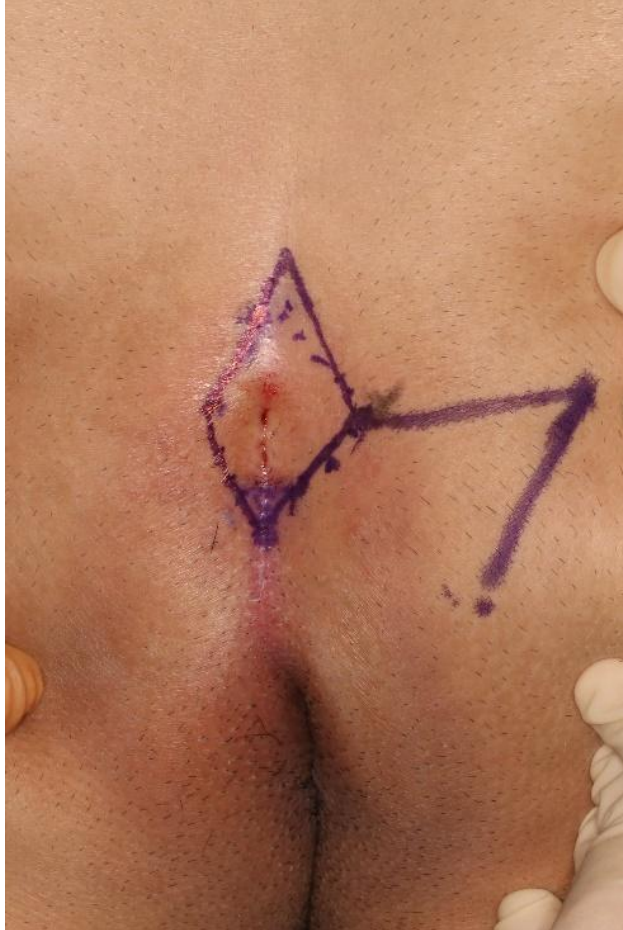

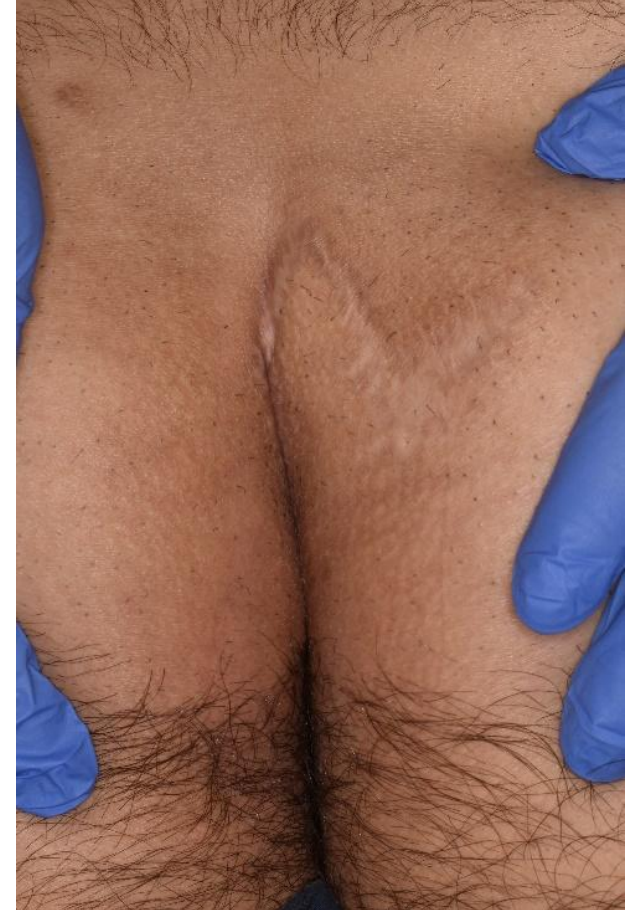

繰り返す毛巣洞の感染

顔





体幹

四肢

指

- 先天異常
- 切断指
- 外傷後組織欠損：皮弁や趾移植
- 爪

⑨リウマチ変形や変形性関節症、デュピトラン拘縮、ばね指は扱っていません

足

- 先天異常
- 爪
- 糖尿病足病変(潰瘍・壊死)
- 下肢虚血(潰瘍・壊死)
- 各種切断術(大切断・小切断)
- リンパ浮腫(LVA, 移植, 脂肪吸引)

⑨外反母趾手術やSurgical off-loadingは今の所扱っていません。

四肢

切断指



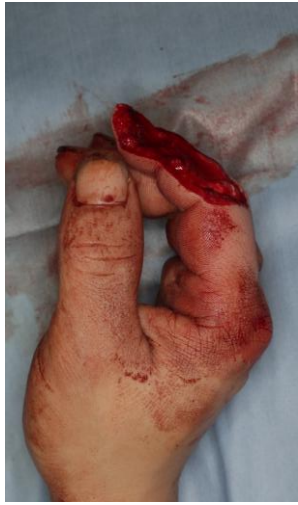

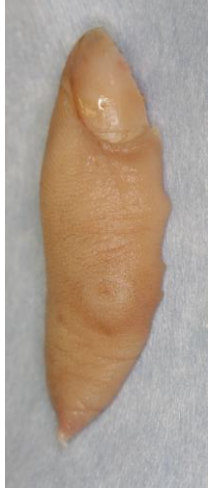

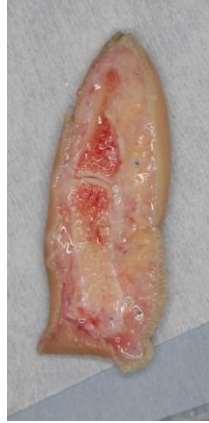

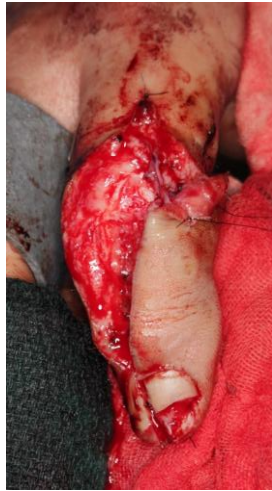

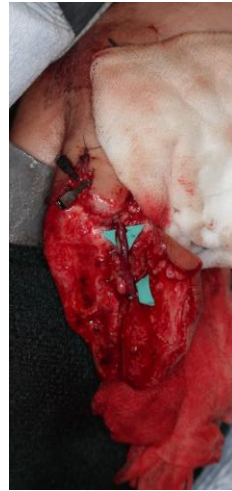

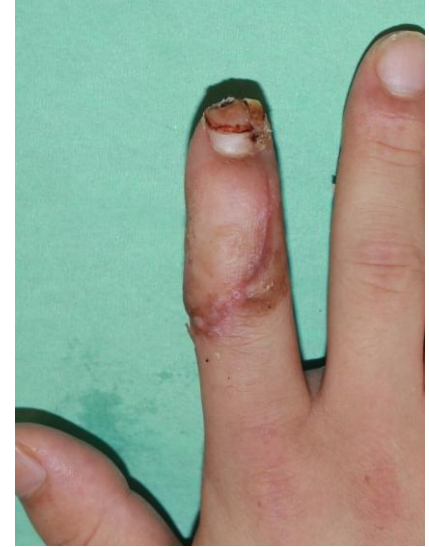

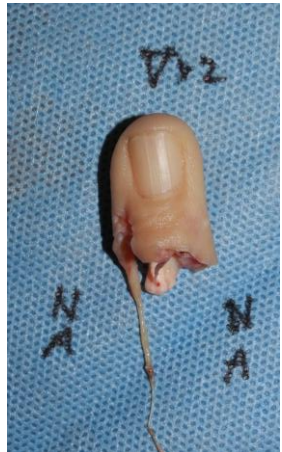

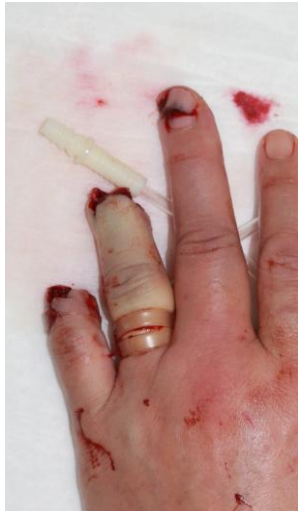

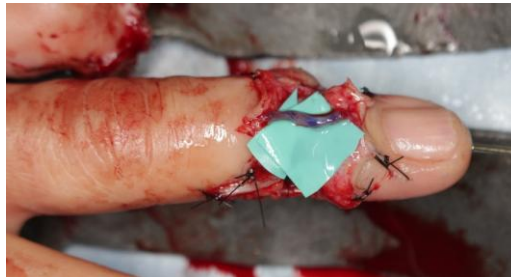

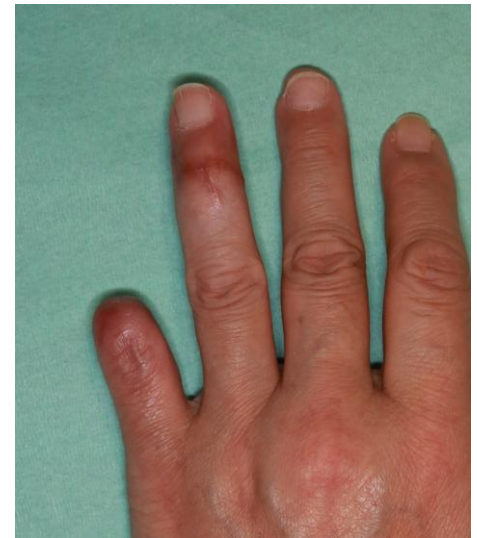

リンパ浮腫

リンパ管静脈吻合術(LVA)



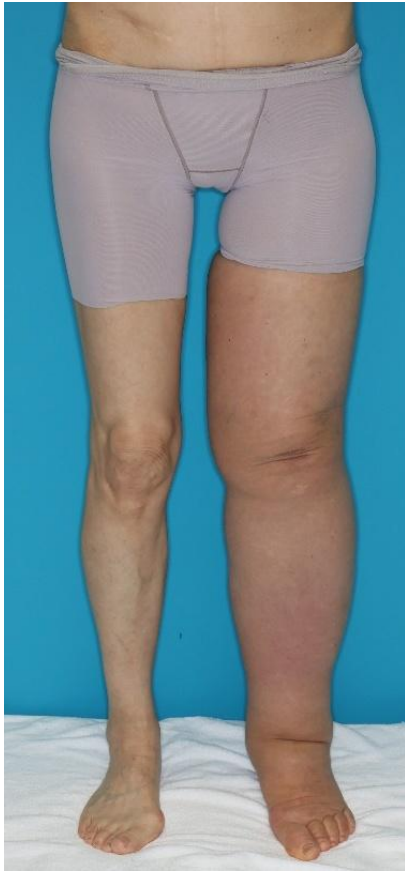

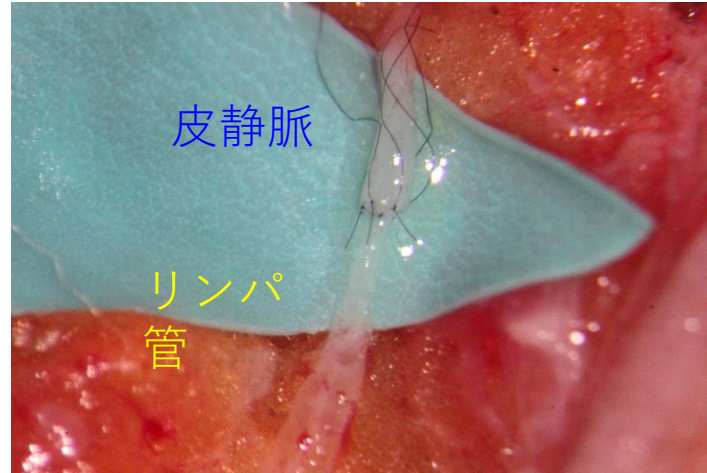

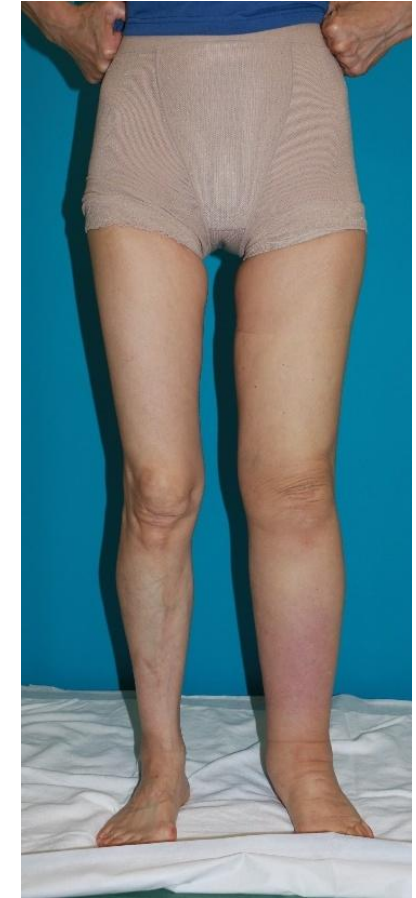

左下肢リンパ浮腫
浮腫による重さ・歩きにくさ・ズボンのはきにくさ
繰り返す蜂窩織炎

足壊疽後の潰瘍

皮弁 + 植皮



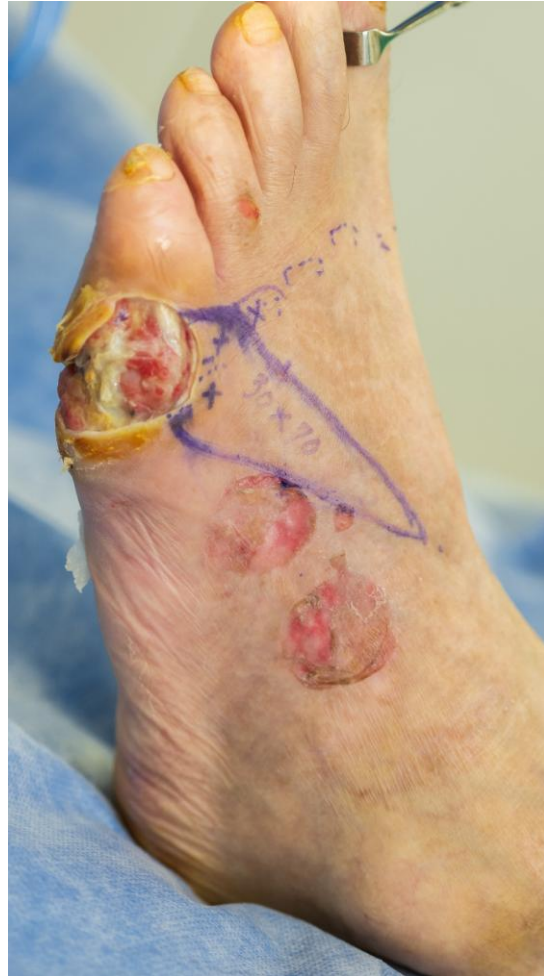

穿通枝皮弁 + 植皮



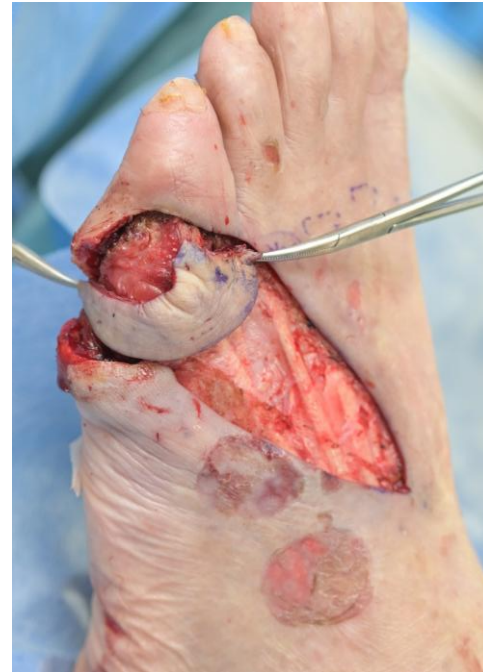

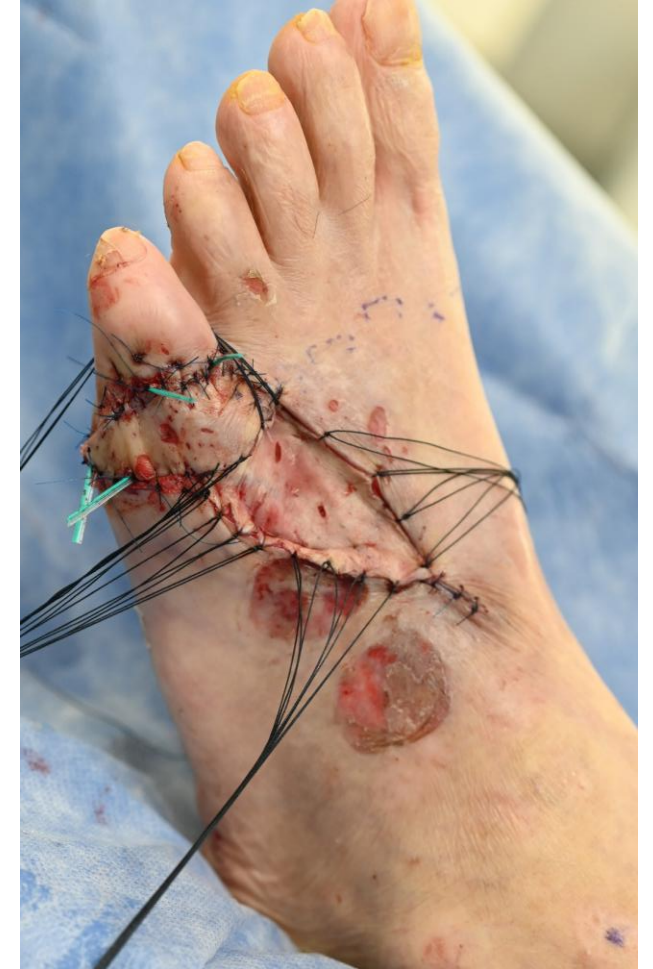

ステロイド性糖尿病 → 創治癒遅延
類天疱瘡 → 局所陰圧閉鎖療法NG
左第五趾の関節面(関節不安定性)と腱露出あり

地域の先生方から「患者を紹介したい」と言ってもらえるような治療を提供できるように邁進させて頂きます

取り扱う疾患・手術を拡大し、これまで以上に地域に貢献したいと思います

患者紹介の程、何卒よろしく願いいたします

**新小山市民病院
形成外科**

